

# Elementi di base dell'ecografia nel suino

Claudio Mazzone DVM; PhD  
Cell: 3474588815  
[mazzone@suivet.it](mailto:mazzone@suivet.it)



UNIVERSITÀ  
DI TORINO



Round 2024/2025

# Agenda

Applicazioni

Come?

Strumenti

Quando?

Ritorni

Riassorbimenti

Endometrite

Cisti

Cistite

- DIAGNOSI DI GRAVIDANZA
- PATOLOGIE UTERINE/OVARICHE/VESCICALI
- MISURAZIONE DEL GRASSO DORSALE

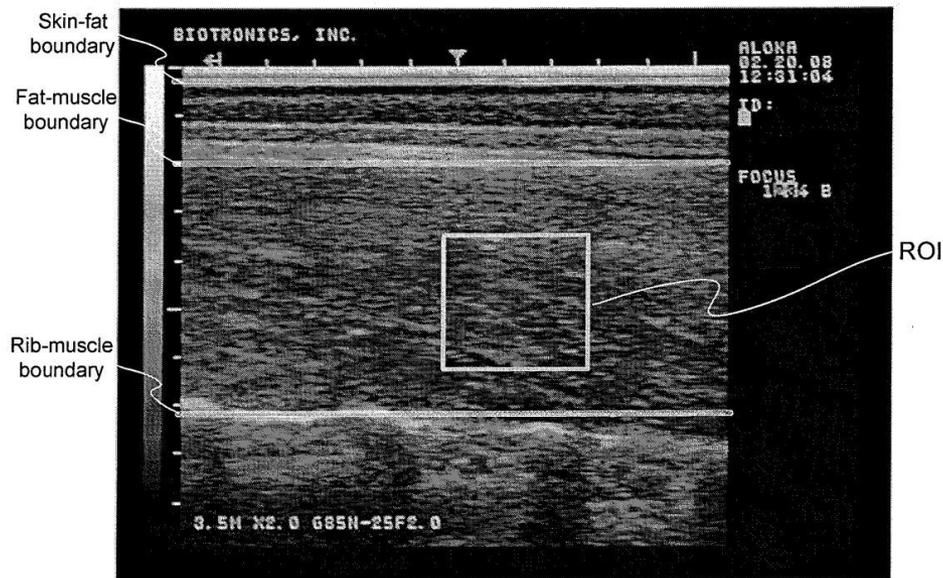

FIG. 7B



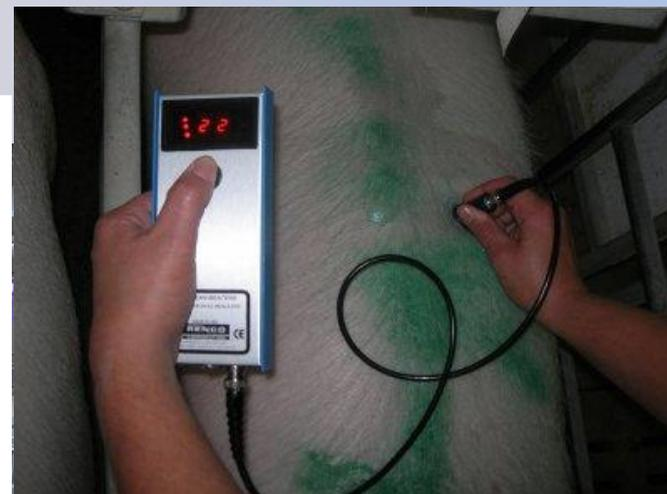

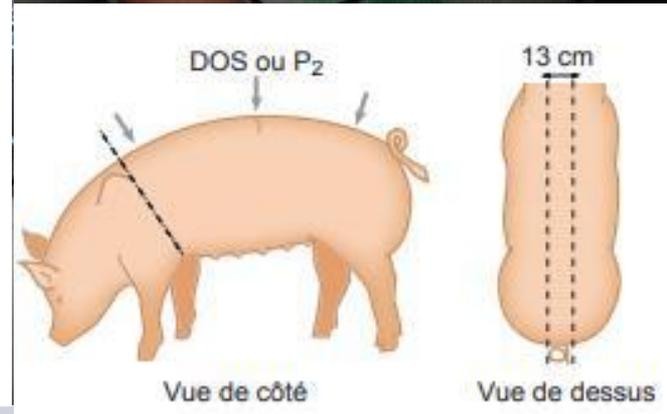

# DIAGNOSI DI GRAVIDANZA

Scrofa vs. Bovina o cavalla

- Ecografia trans – parietale!
- Sotto la piega della grassella
  - meglio fianco dx
  - fianco sx → colon
- Specie politocica



Come?



# DIAGNOSI DI GRAVIDANZA

- Una **SONDA** che trasmette e riceve il segnale
- Un **SISTEMA ELETTRONICO** che pilota il trasduttore – genera l'impulso di trasmissione – riceve l'eco di ritorno – tratta il segnale ricevuto
- Un **SISTEMA DI VISUALIZZAZIONE** (monitor)

## Scelta ottimale della frequenza:

“La massima frequenza che permette di raggiungere la profondità dell'organo da esaminare” (Nyland, Mattoon, 1995)

**Nella scrofa** → 3,5 - 5 MHz: 15 - 10 cm di profondità



Strumenti



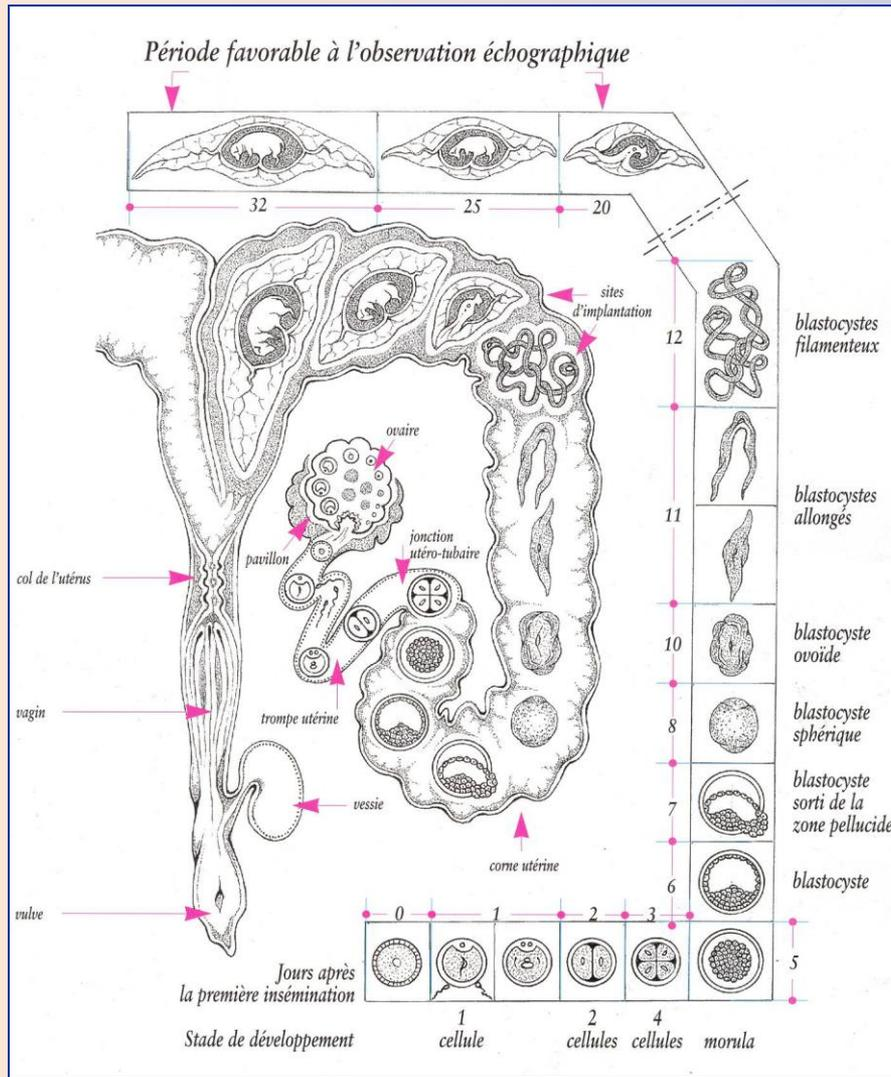

Il viaggio degli embrioni ed il processo di annidamento

*Martinat-Botté et al, 1998*

# DIAGNOSI DI GRAVIDANZA – I segnali



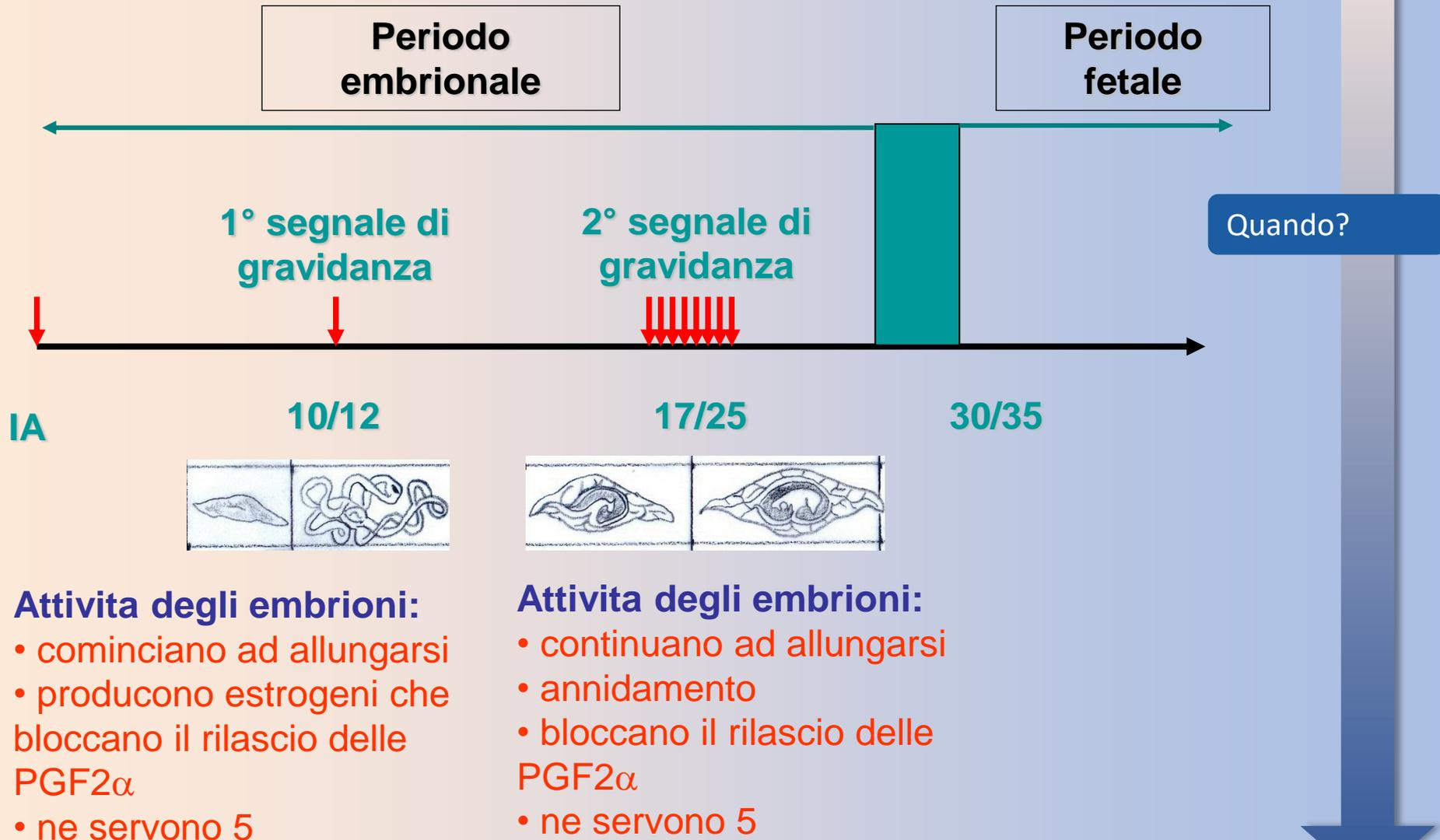

# DIAGNOSI DI GRAVIDANZA – I segnali

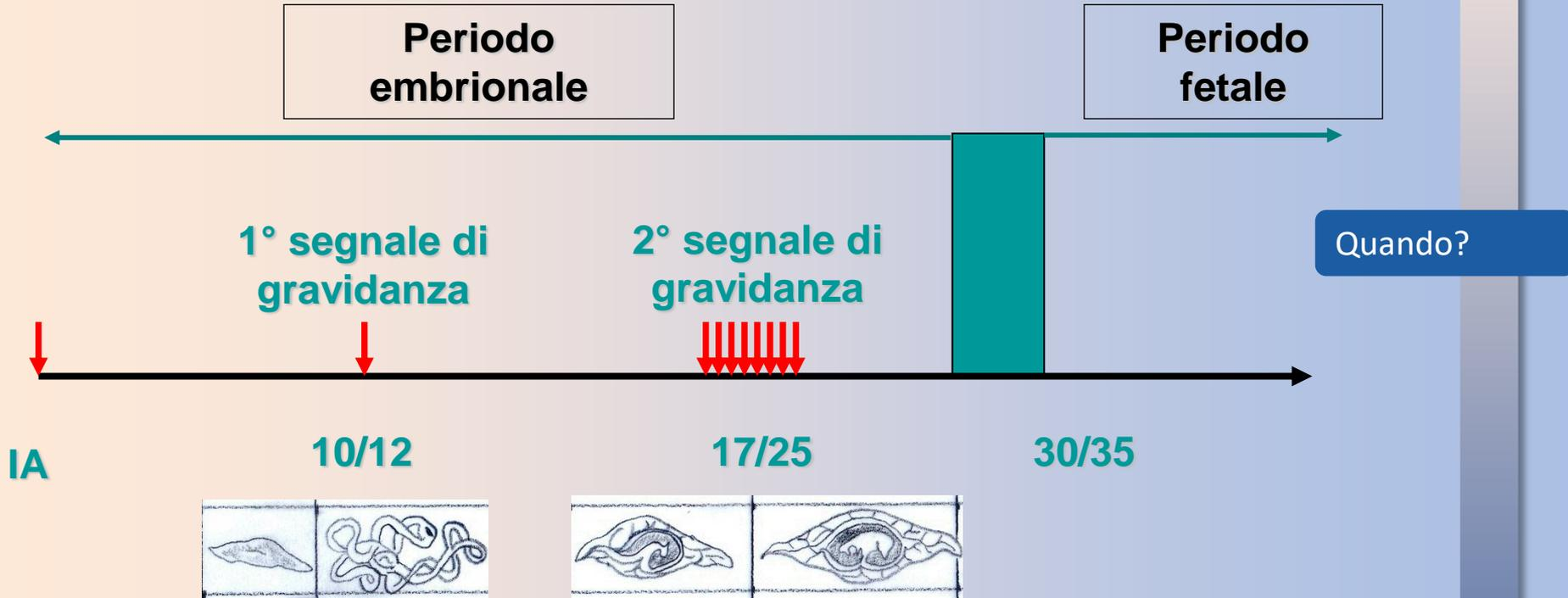

Caso 1: Neg Ritorni in ciclo (18-24 gg)

Caso 2: Pos Neg Ritorni fuori ciclo (25-38 gg)

Caso 3: Pos Pos Parto, Aborto, Pseudogravidanza

# DIAGNOSI DI GRAVIDANZA

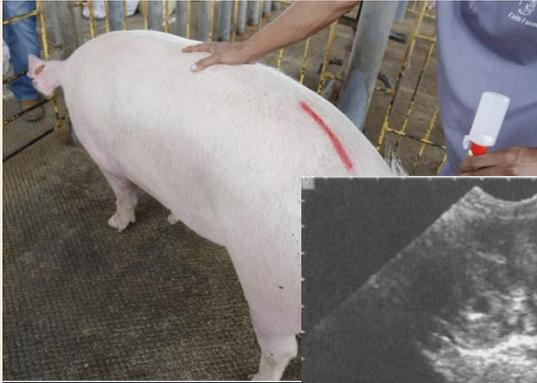

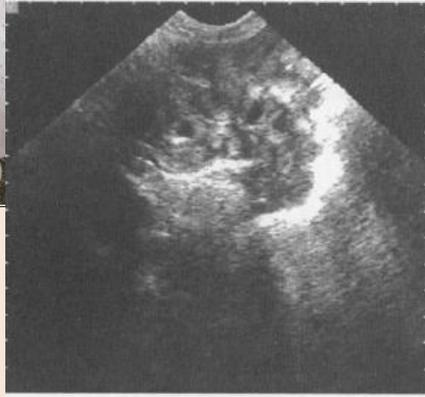

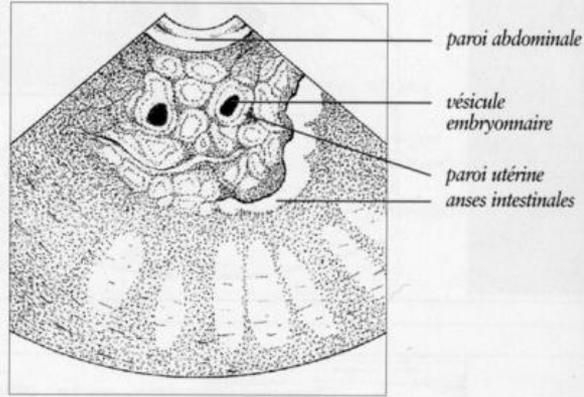

Quando?

IA

18

Quadri ecografici precoci a «cavolfiore»



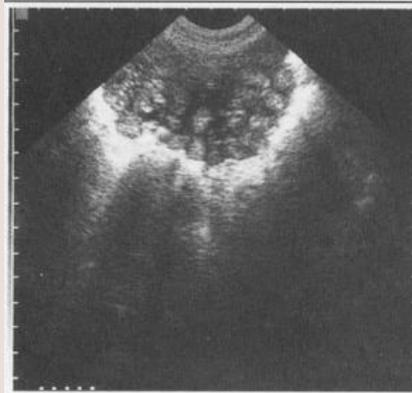

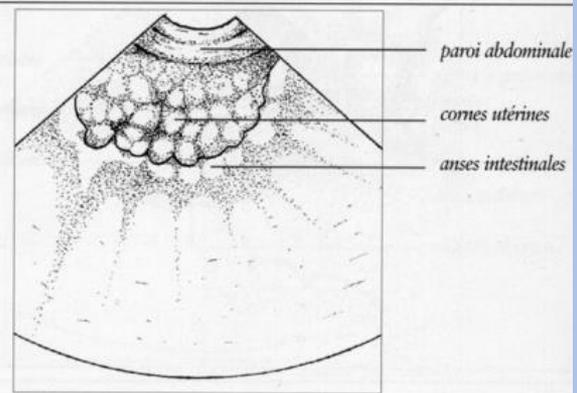

# DIAGNOSI DI GRAVIDANZA

## I cambiamenti precocissimi della morfologia uterina: situazione a 19 d



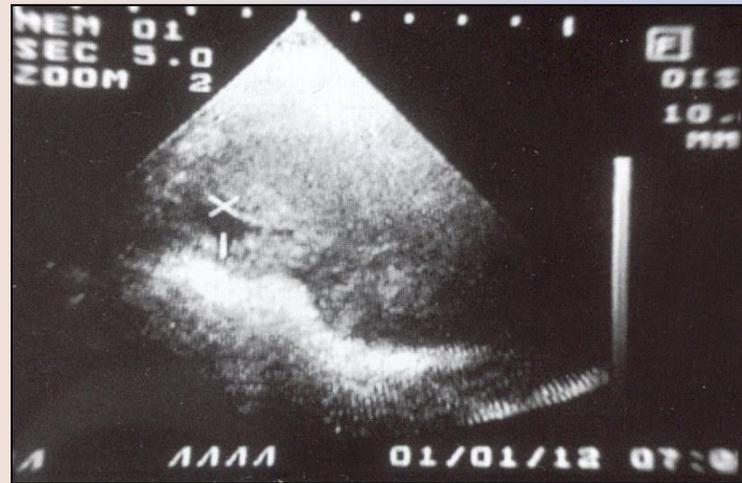

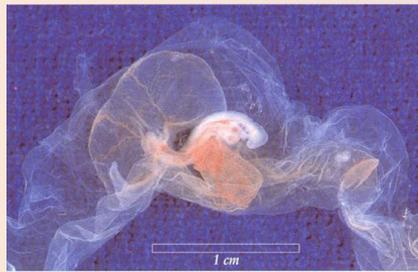

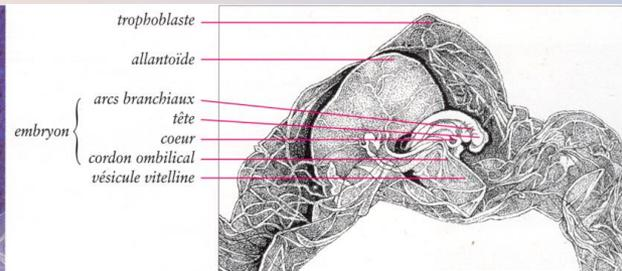

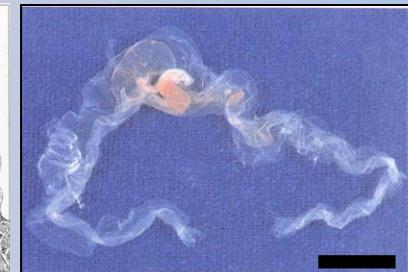

# DIAGNOSI DI GRAVIDANZA

## I cambiamenti precocissimi della morfologia uterina: situazione a 20 d

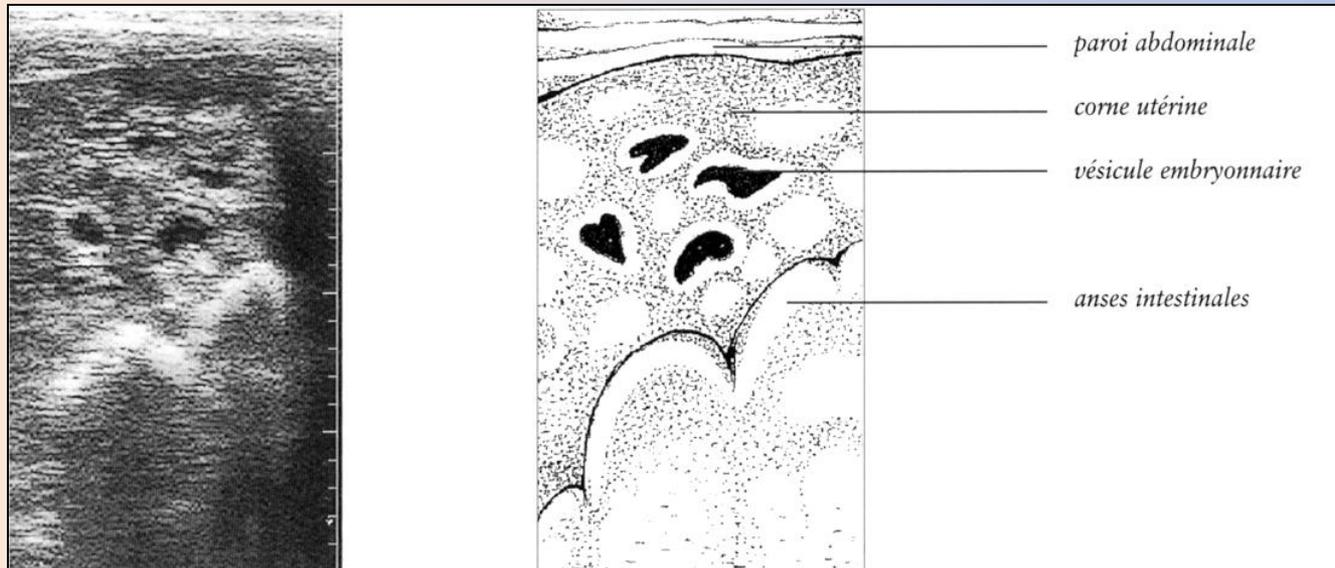

*Martinat-Botté et al, 1998*

# DIAGNOSI DI GRAVIDANZA

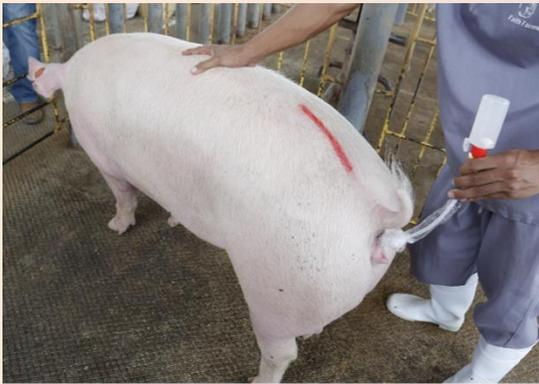

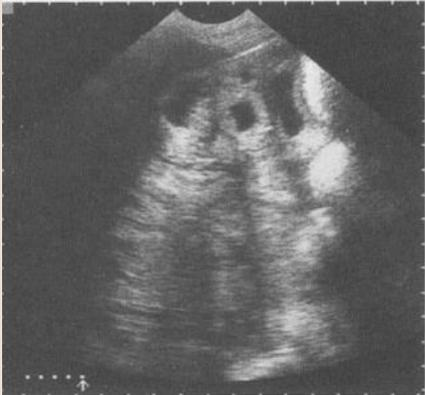

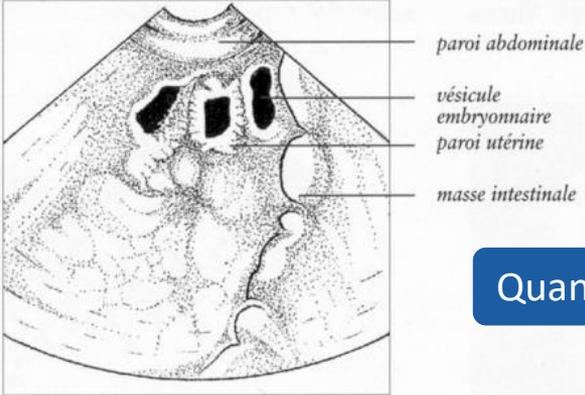

Quando?



IA

21

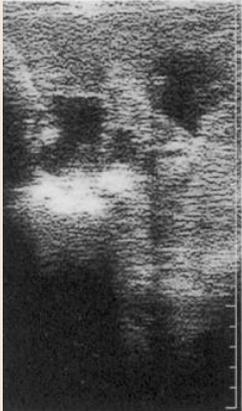

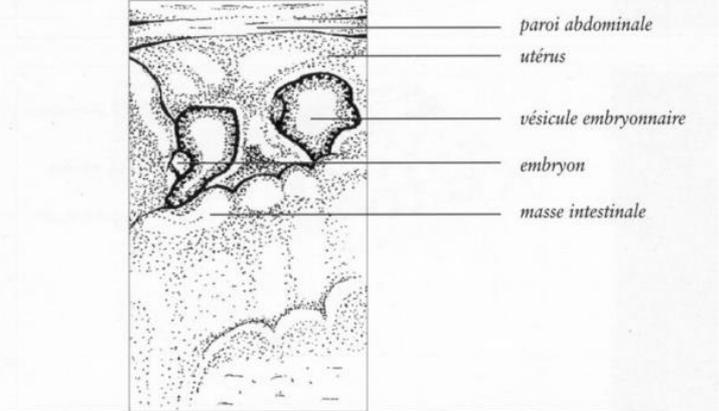

# DIAGNOSI DI GRAVIDANZA

## Classica 24-27 gg post inseminazione

Criteri principali:

1. Numero delle camere gestazionali (+di 1)
2. Anaecogenicità del liquido allantoideo
3. Interdigitazioni placentari
4. Vascolarizzazione



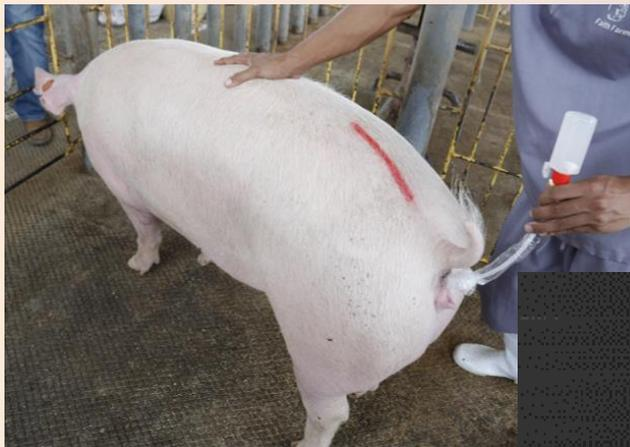

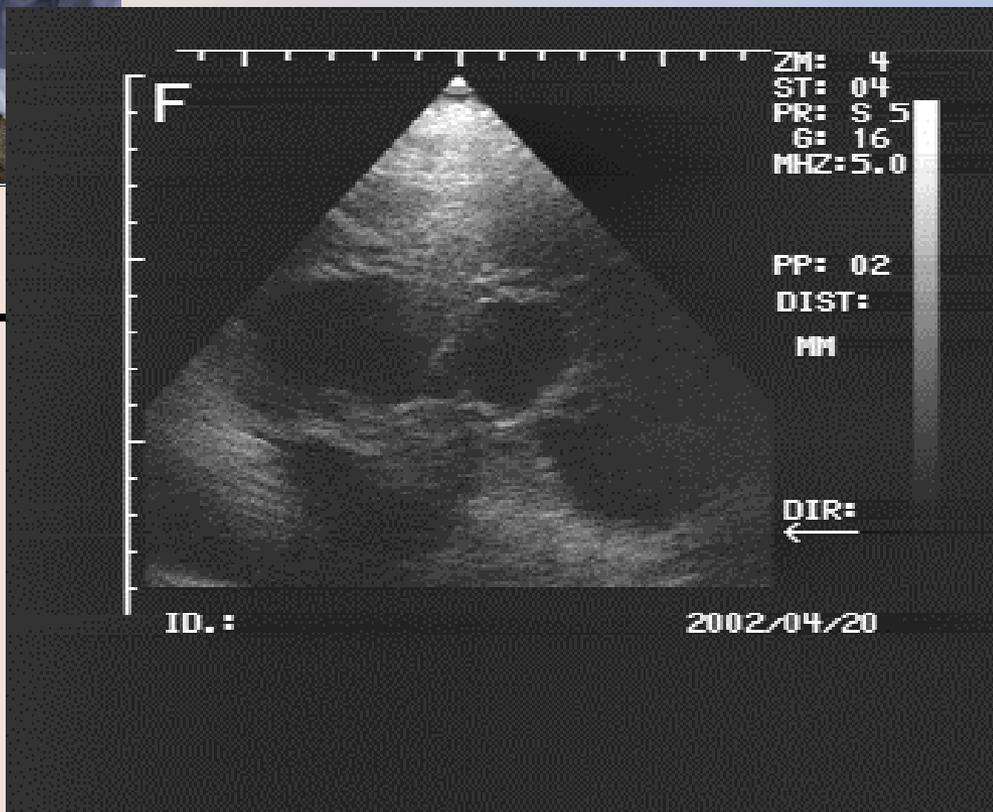

Quando?

IA

# DIAGNOSI DI GRAVIDANZA

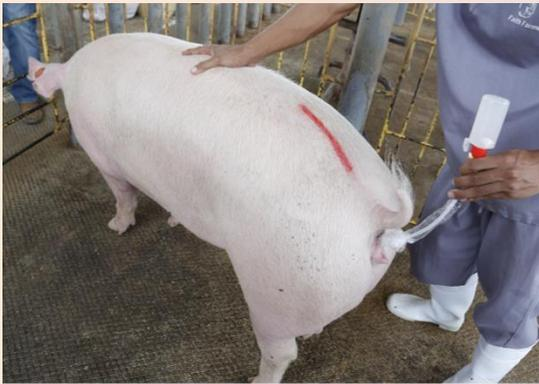

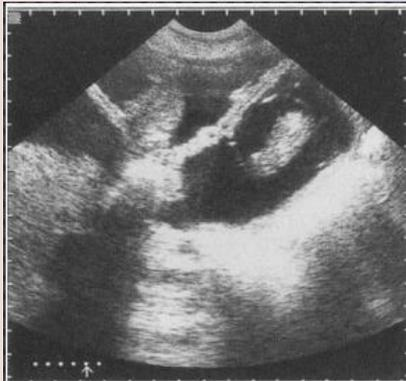

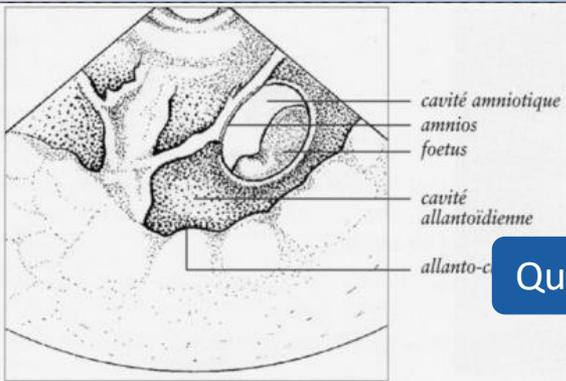

Quando?



IA

37



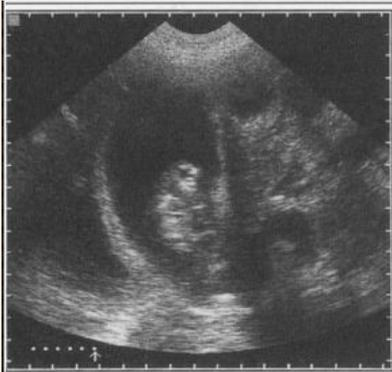

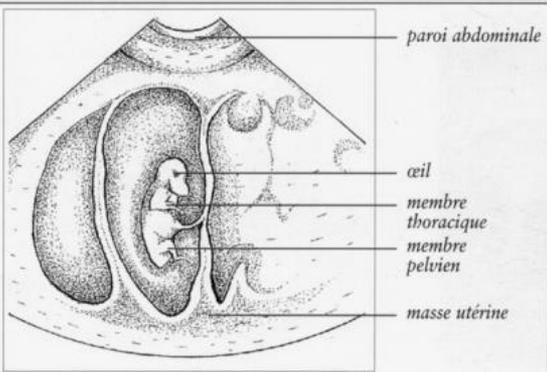

# DIAGNOSI DI GRAVIDANZA



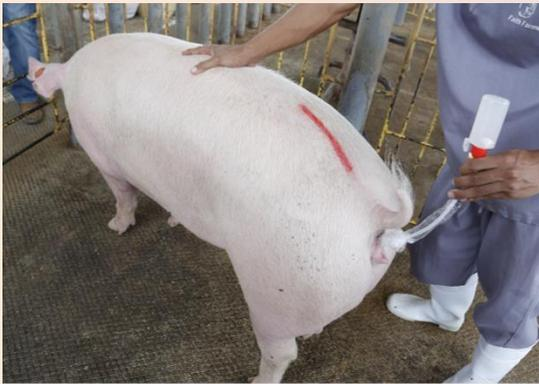

Quando?



IA



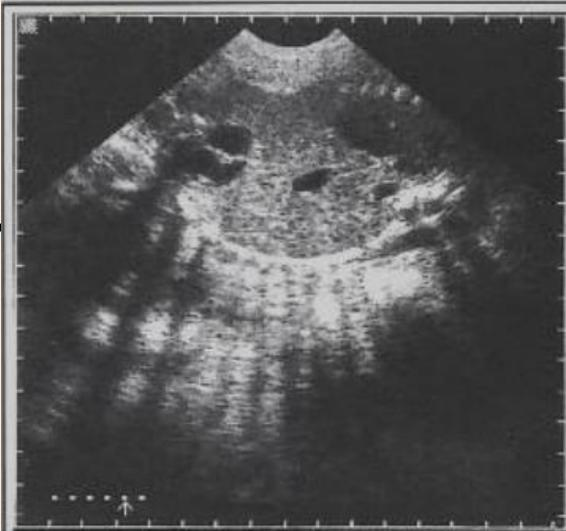

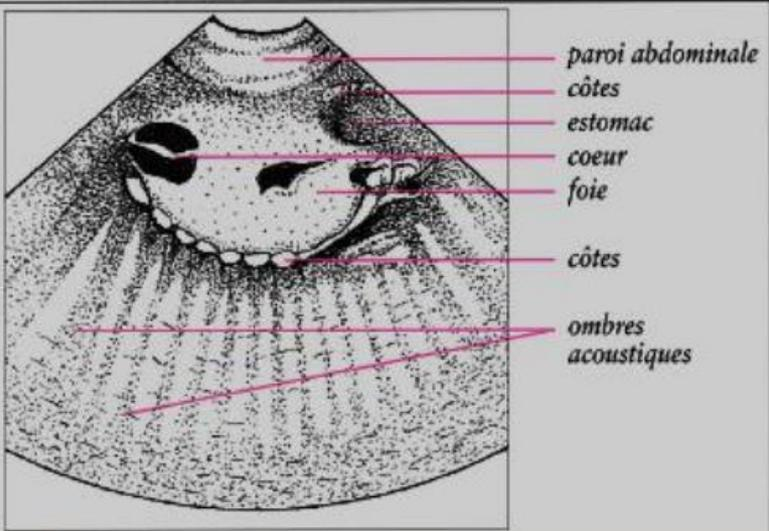

100

# DIAGNOSI DI GRAVIDANZA

I quadri ecografici che possono trarre in inganno

1- falsi positivi

Quando?



# DIAGNOSI DI GRAVIDANZA

## 1- Le fermentazioni intestinali

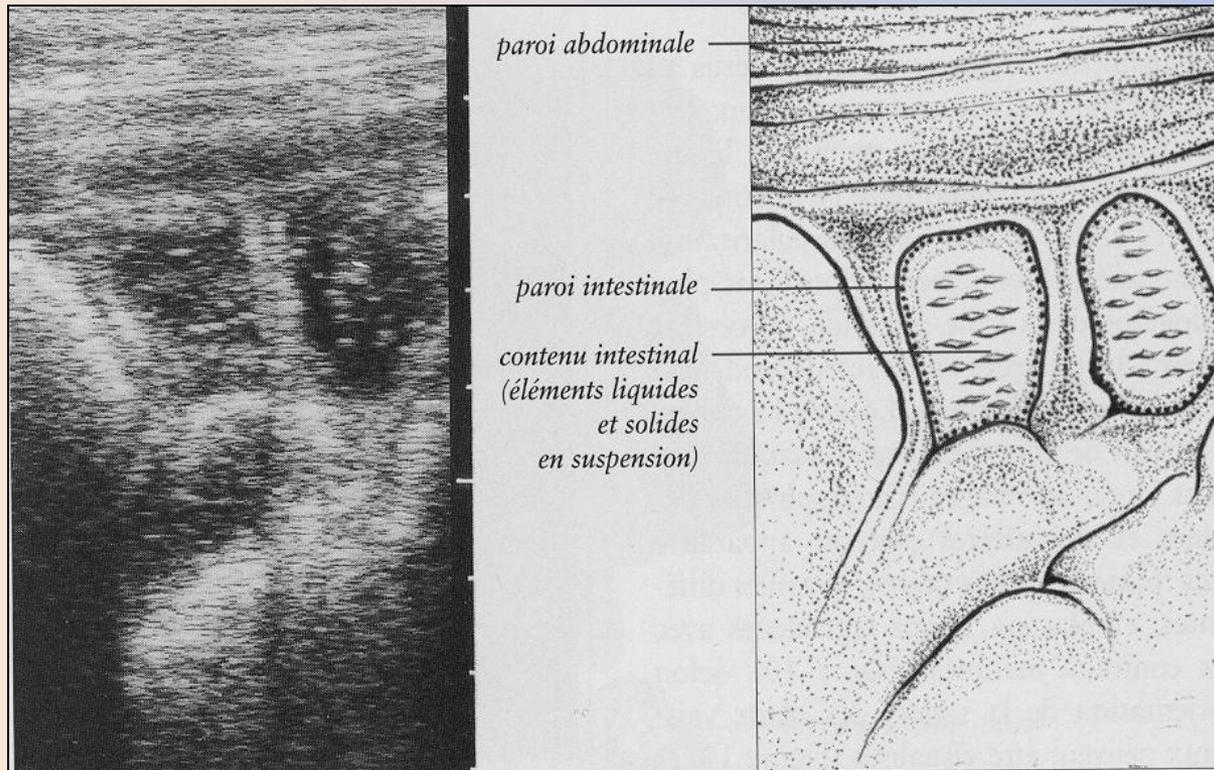

*Martinat-Botté et al, 1998*

Quando?

# DIAGNOSI DI GRAVIDANZA

## 2- I vasi sanguigni (sezione trasversale)



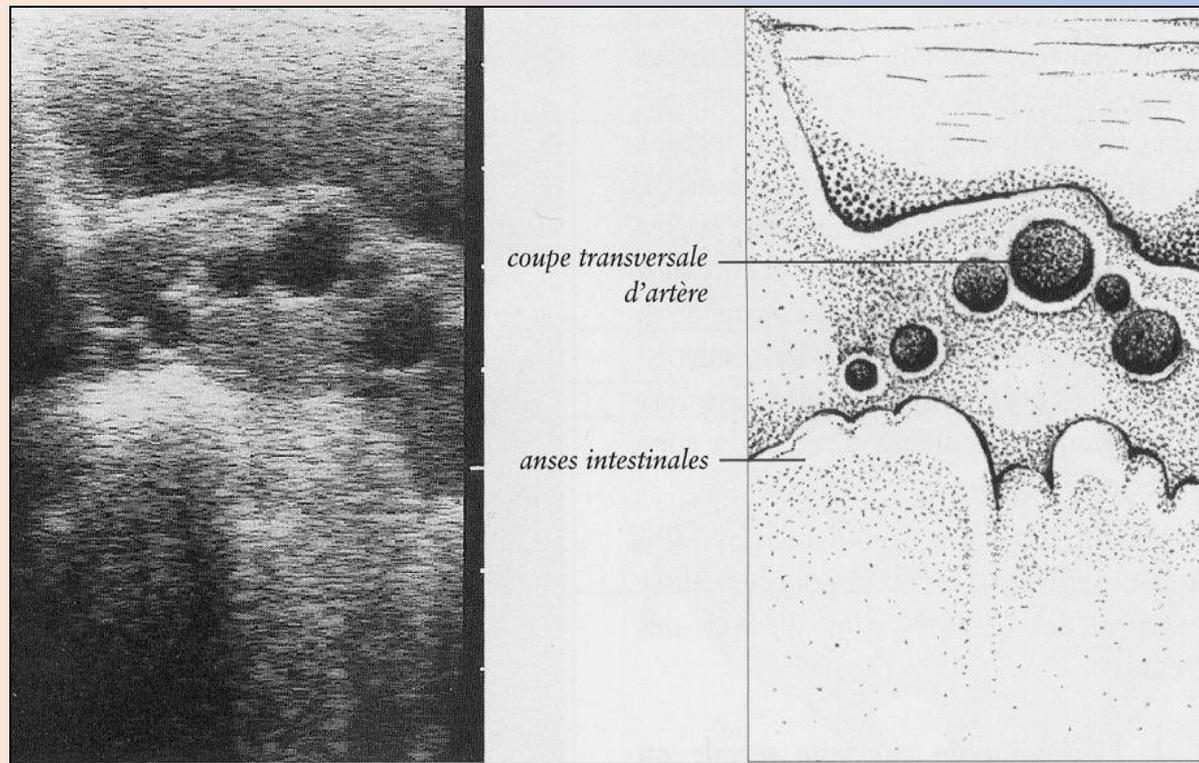

Quando?

*Martinat-Botté et al, 1998*



# DIAGNOSI DI GRAVIDANZA

## 3- I vasi sanguigni (sezione longitudinale)



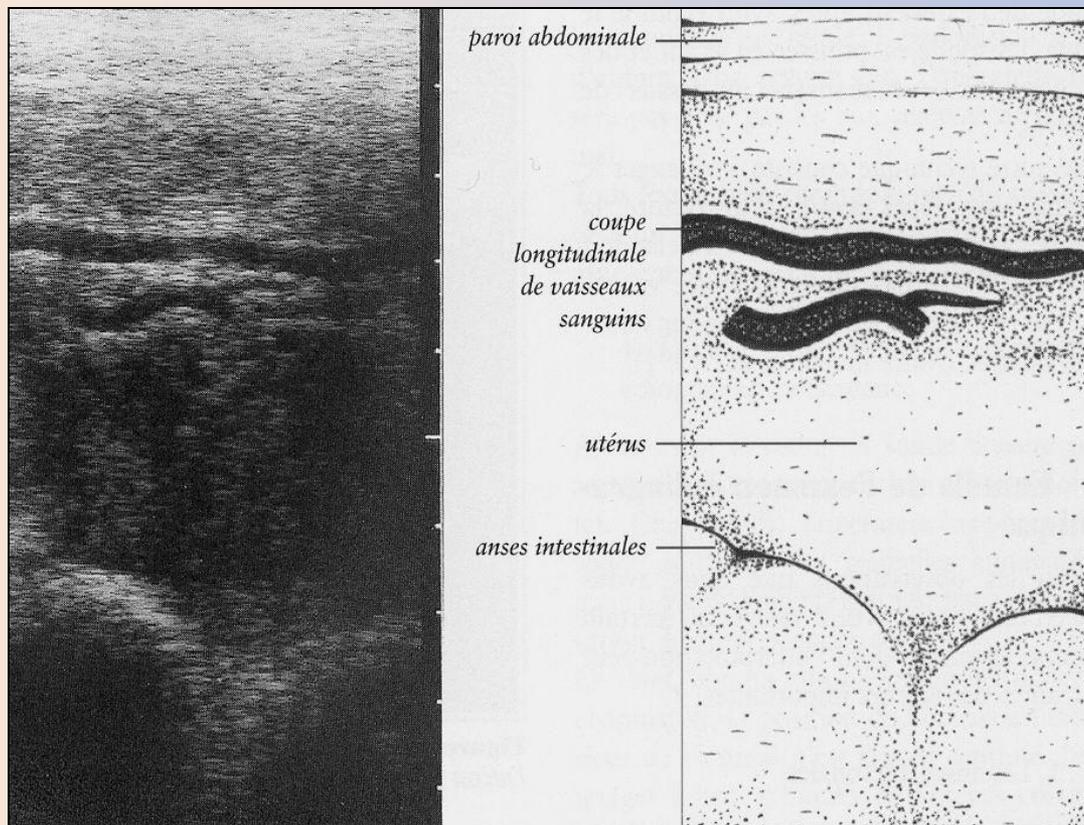

*Martinat-Botté et al, 1998*

Quando?

# DIAGNOSI DI GRAVIDANZA

## 4- Le cisti ovariche



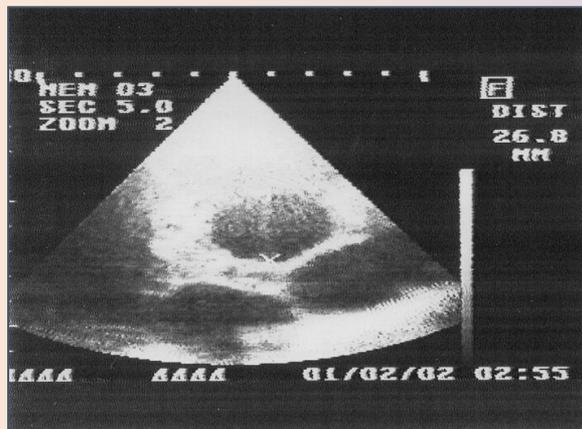

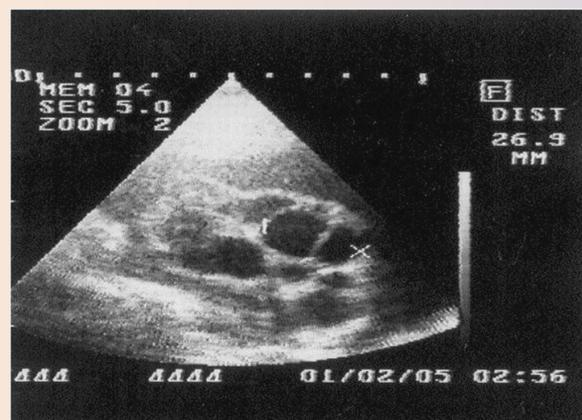

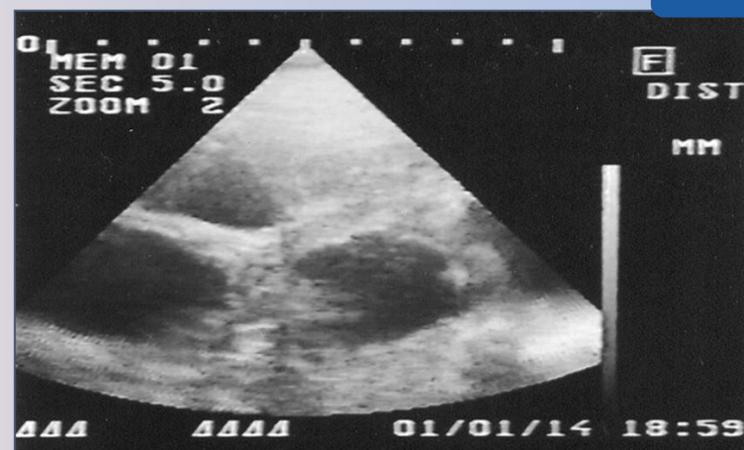

Quando?



## DIAGNOSI DI GRAVIDANZA

Resta però un'altra possibilità non dovuta ad errata valutazione..



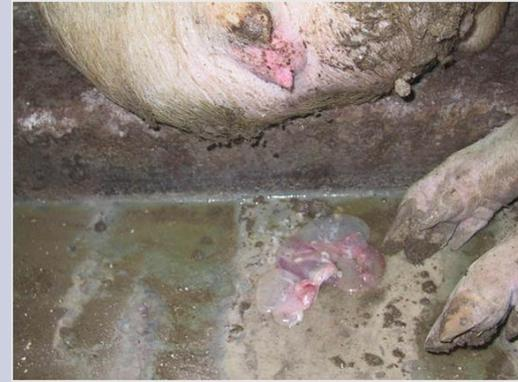

Quando?

- Il **riassorbimento embrionale**, possibile fino a 33-35d
- Maggiori probabilità tanto più precoce è la diagnosi e soprattutto in corso di ipofertilità estiva (si consiglia una seconda eco di controllo intorno ai 50-60d)

# DIAGNOSI DI GRAVIDANZA

I QUADRI ECOGRAFICI CHE POSSONO TRARRE  
IN INGANNO

1- FALSI NEGATIVI

Quando?

# DIAGNOSI DI GRAVIDANZA

1- vescica piena che comprime le vescicole embrionali



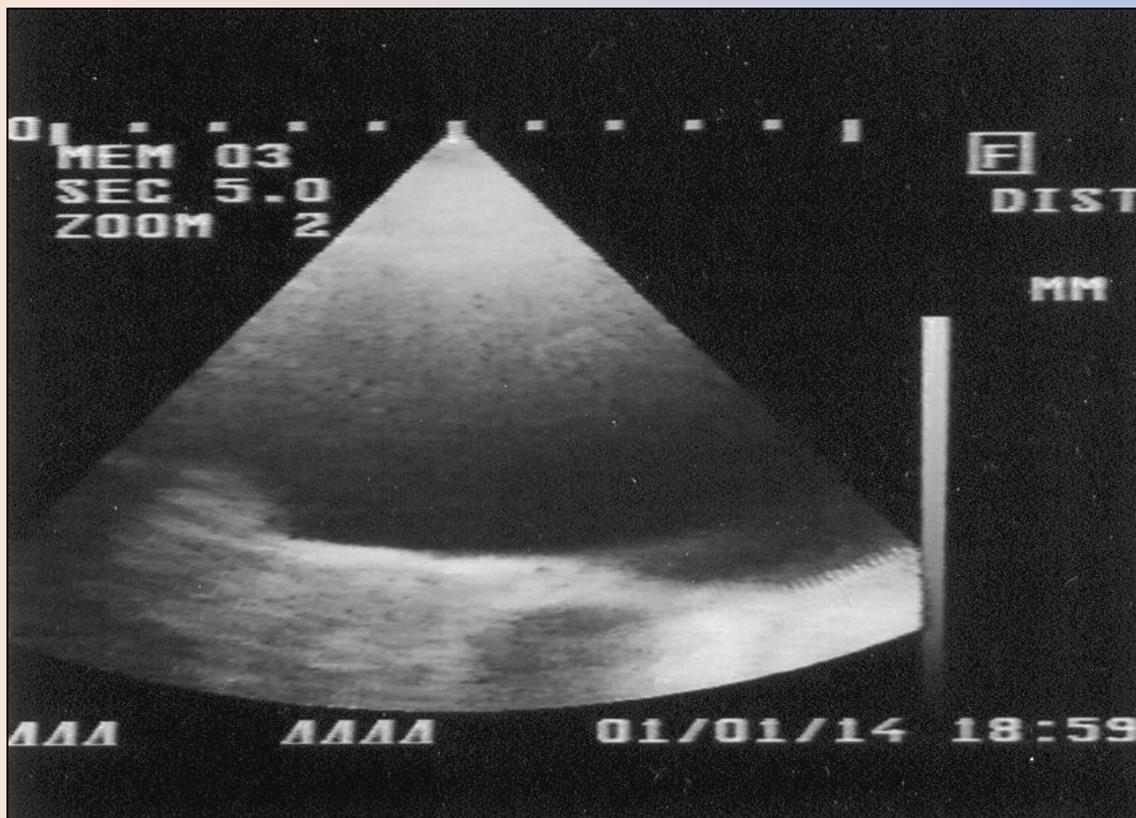

Quando?

# DIAGNOSI DI GRAVIDANZA

**Video 1**  
**Scrofa gravida**  
**Rischio falso negativo**



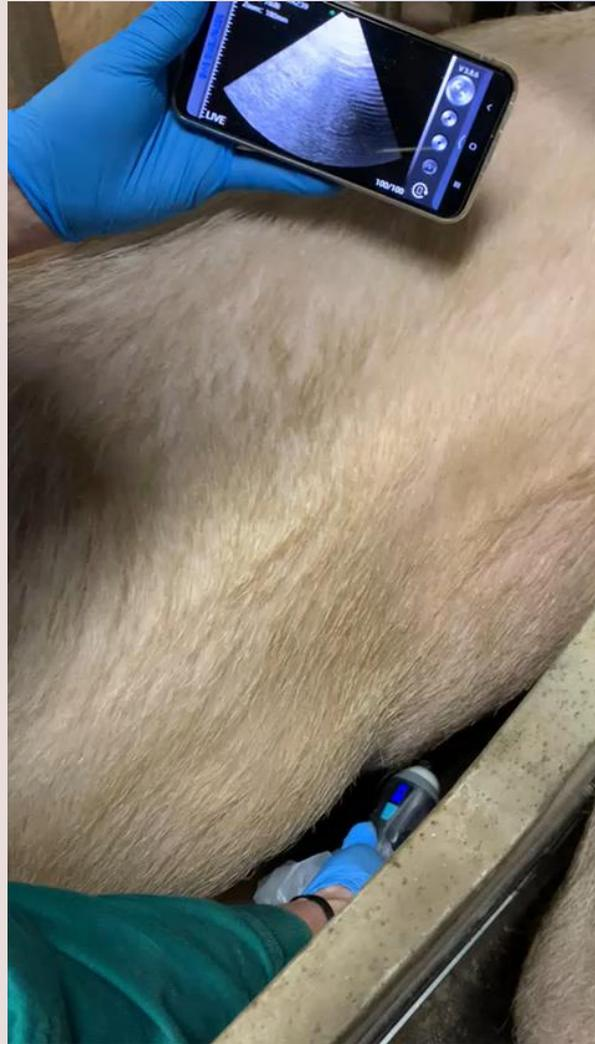

Quando?

# DIAGNOSI DI GRAVIDANZA

**Video 2**  
**Scrofa vuota (27d)**  
**Utero appena visibile**



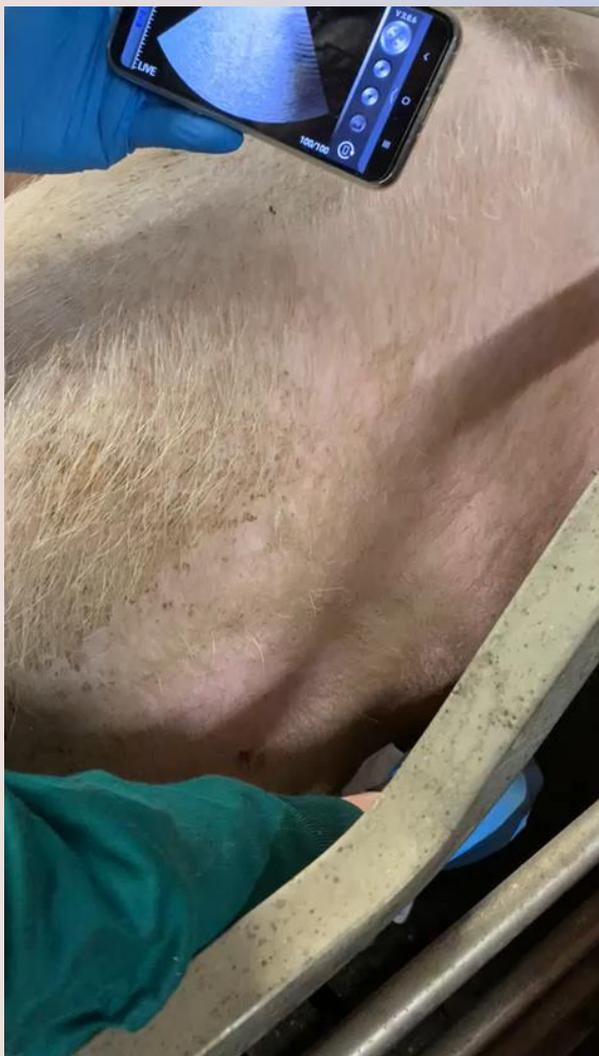

Quando?



## Altre cause comuni di falsi negativi

- 2 - **Scivolamento craniale dell'utero**: soprattutto nelle scrofe vecchie con pochi suinetti
- 3 – **Rigidità muscolare**: animali timorosi (scrofette messe in gabbia) e/o con zoppie

Quando?



# DISTRIBUZIONE DELLE CLASSI DI RITORNO

RC1: fra i 18-24 gg dall'IA

RA totali: fra i 25 ed i 38 gg dall'IA

-RA1: dai 25 ai 30 gg dall'IA  
(riassorbimenti embrionali)

-RA2: dai 31 ai 38 gg dall'IA  
(aborti precoci)

RC2: dai 39 ai 45 gg dall'IA



Ritorni

# RITORNI

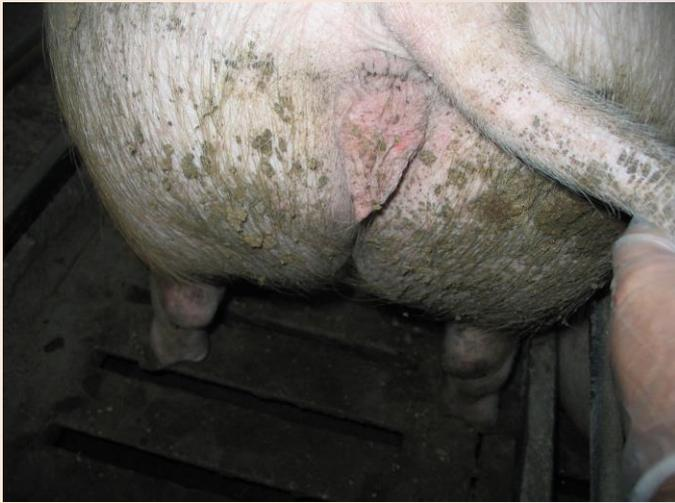

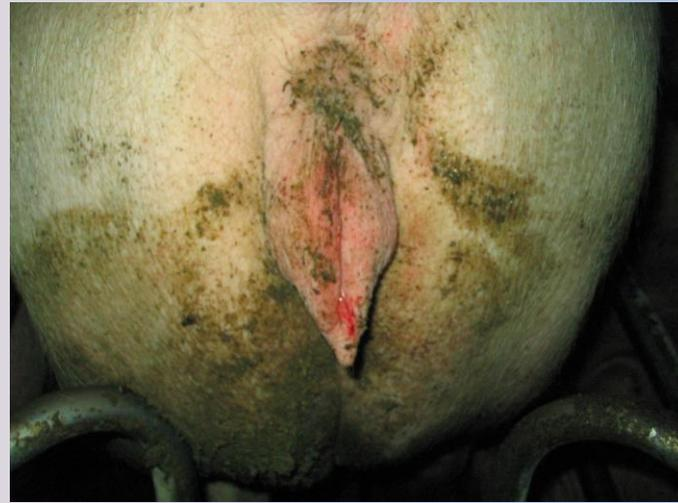

Ritorni



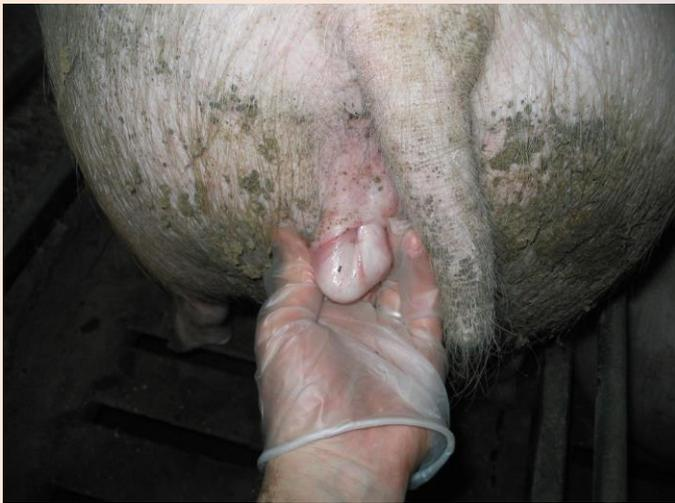

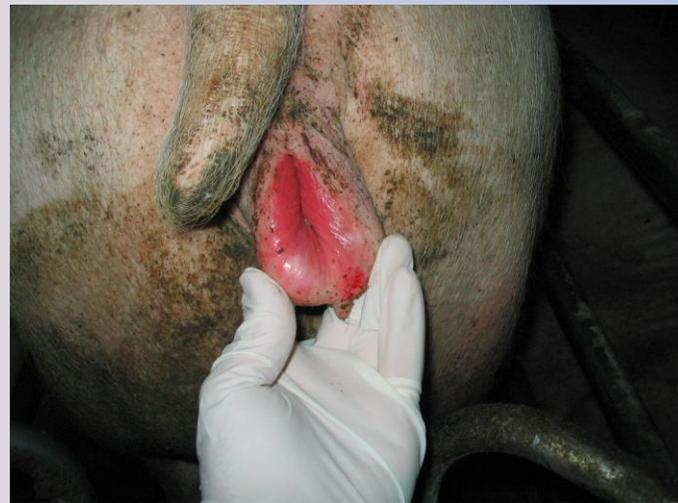

# RIASSORBIMENTI

Riass. 26gg



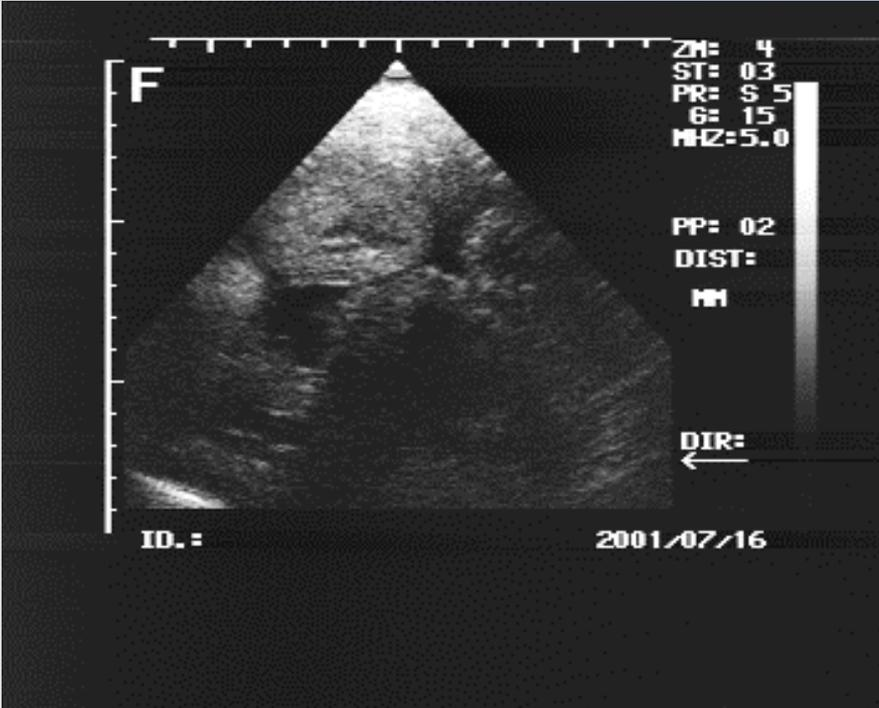

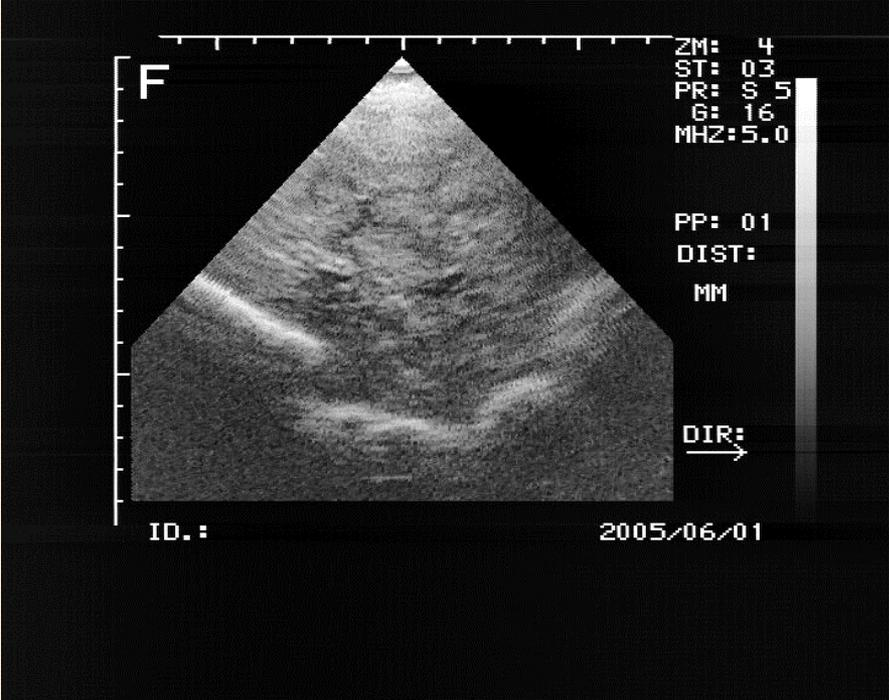

Normale

Riass. 22gg



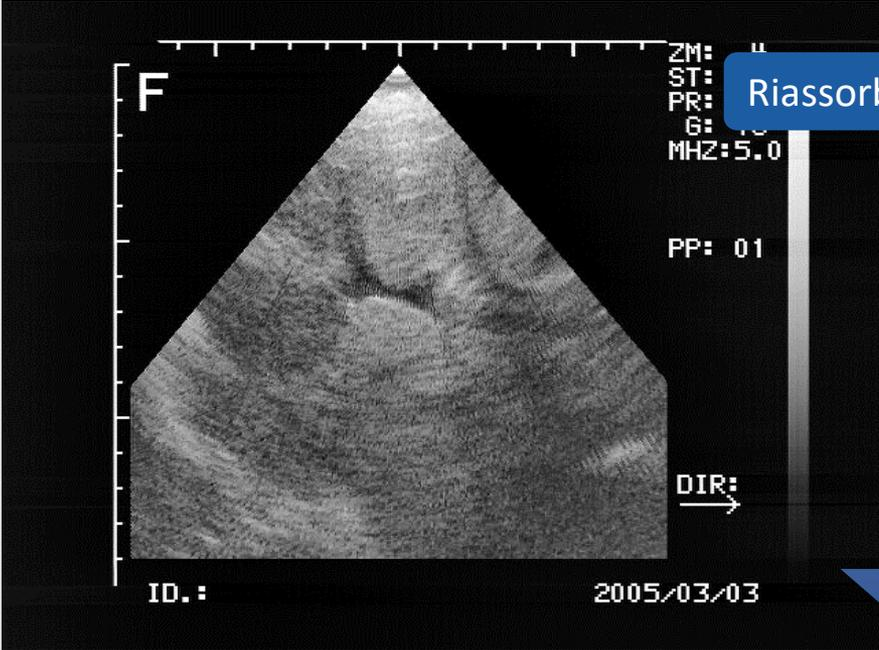

Riassorbimenti



# RIASSORBIMENTI (Spesso confusi con la SSV)

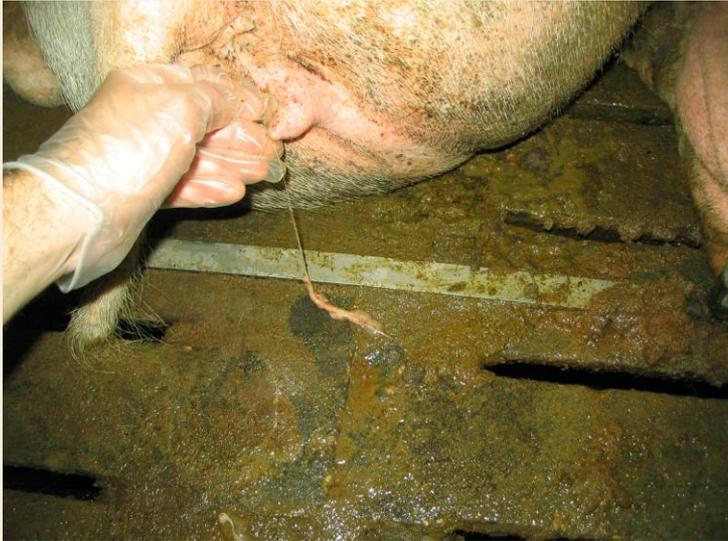

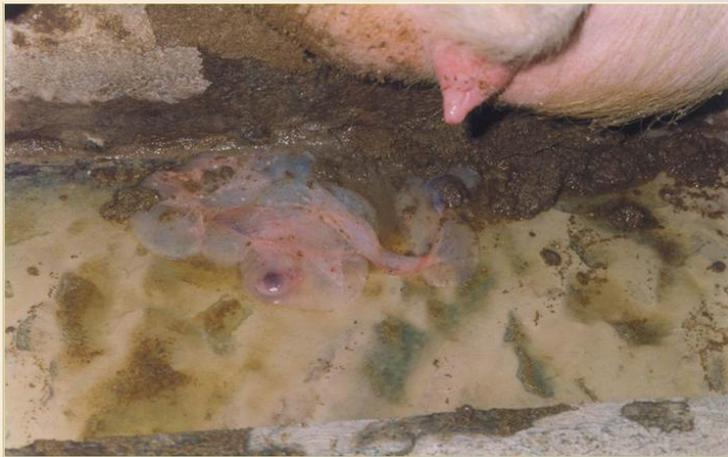

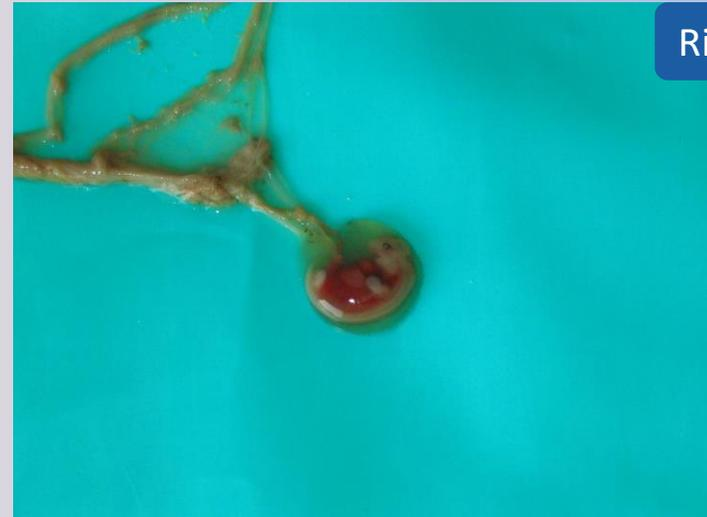

RIASSORBIMENTI



# ENDOMETRITE

## Il quadro ecografico



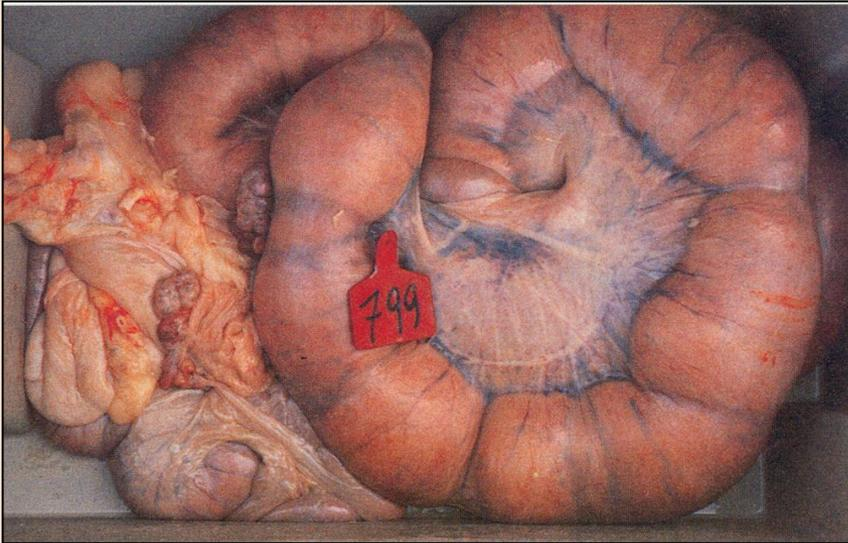

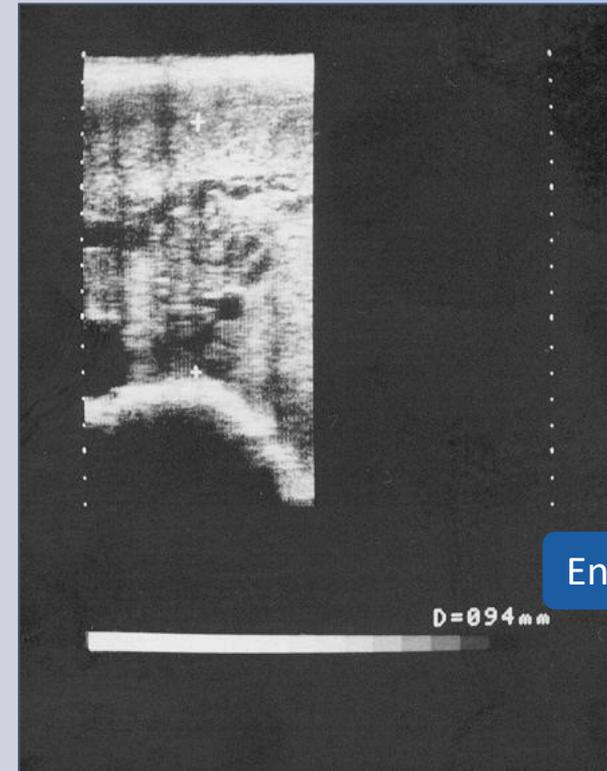

Endometriti

# ENDOMETRITE

## ENDOMETRITE: IL QUADRO ECOGRAFICO

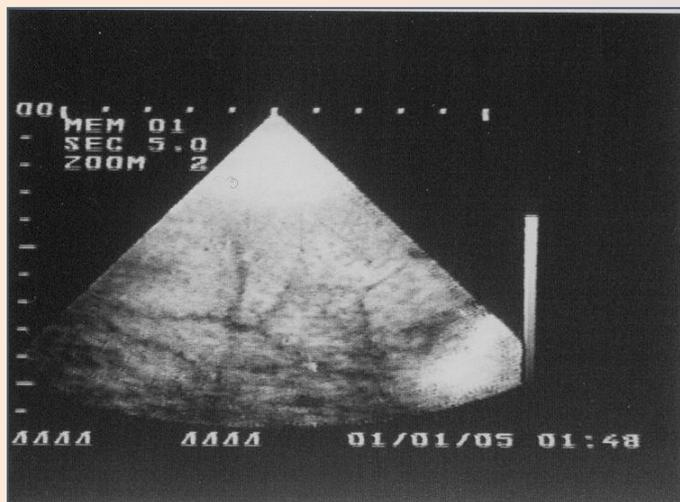

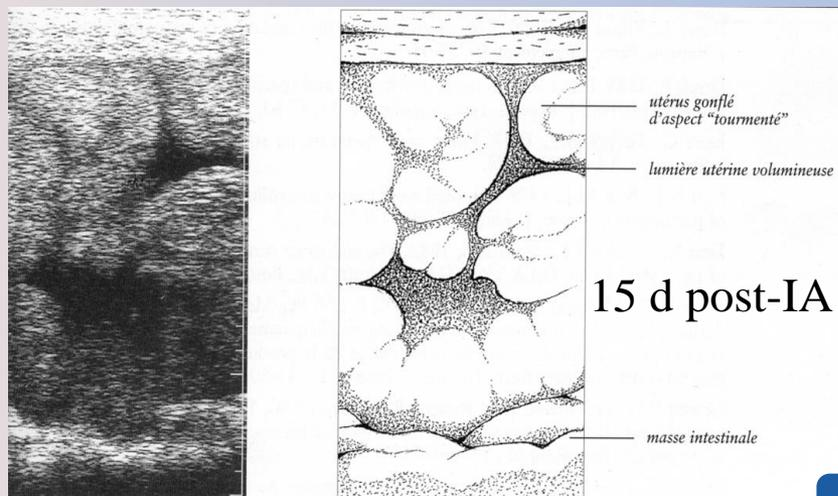

Endometriti

*Martinat-Botté. 1998*

# ENDOMETRITE

**Video 3**  
**Scrofa vuota**  
**Ex scolo vulvare**  
**Caso A**



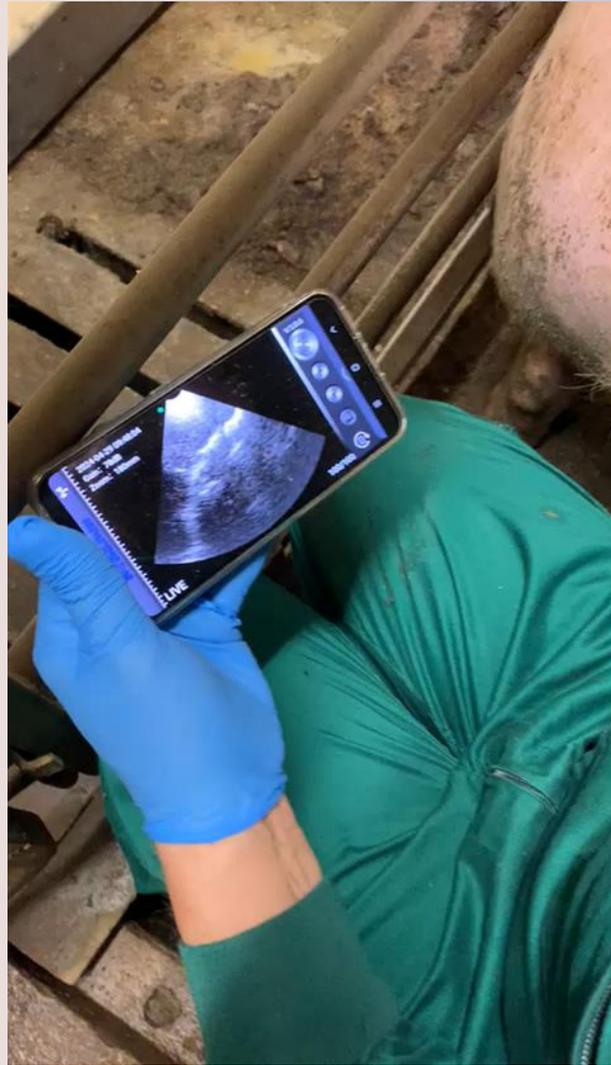

Endometriti

# ENDOMETRITE

**Video 4**  
**Scrofa vuota**  
**Ex scolo vulvare**  
**Caso B**



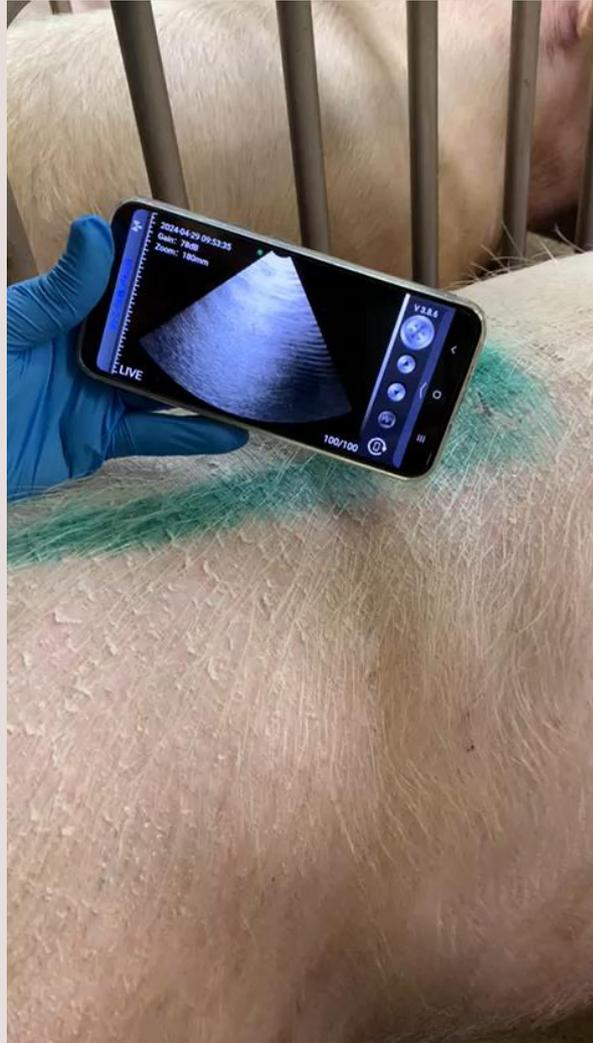

Endometriti

# PATOLOGIE OVARICHE

- Ovaio monocistico
- Ovaio policistico (con cisti di grosse dimensioni)
- Ovaio policistico (con cisti di piccole dimensioni)



Cisti

# PATOLOGIE OVARICHE – Ovaio monocistico



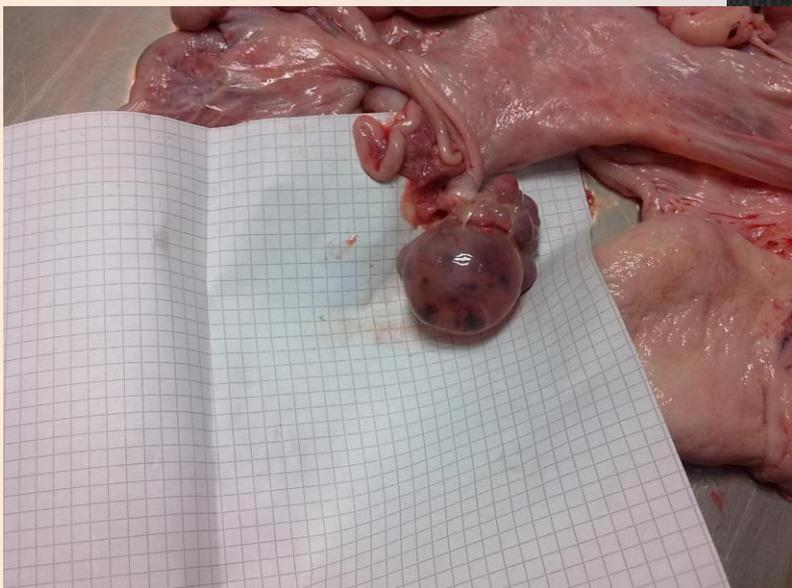

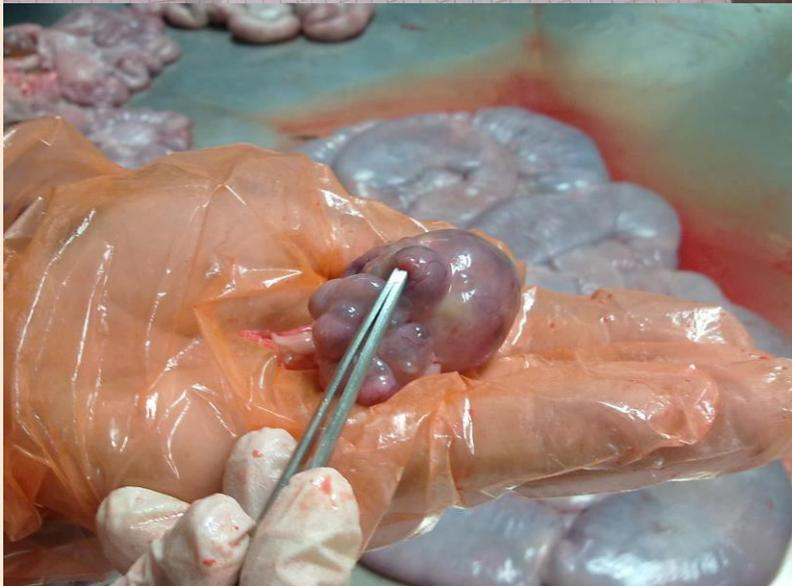

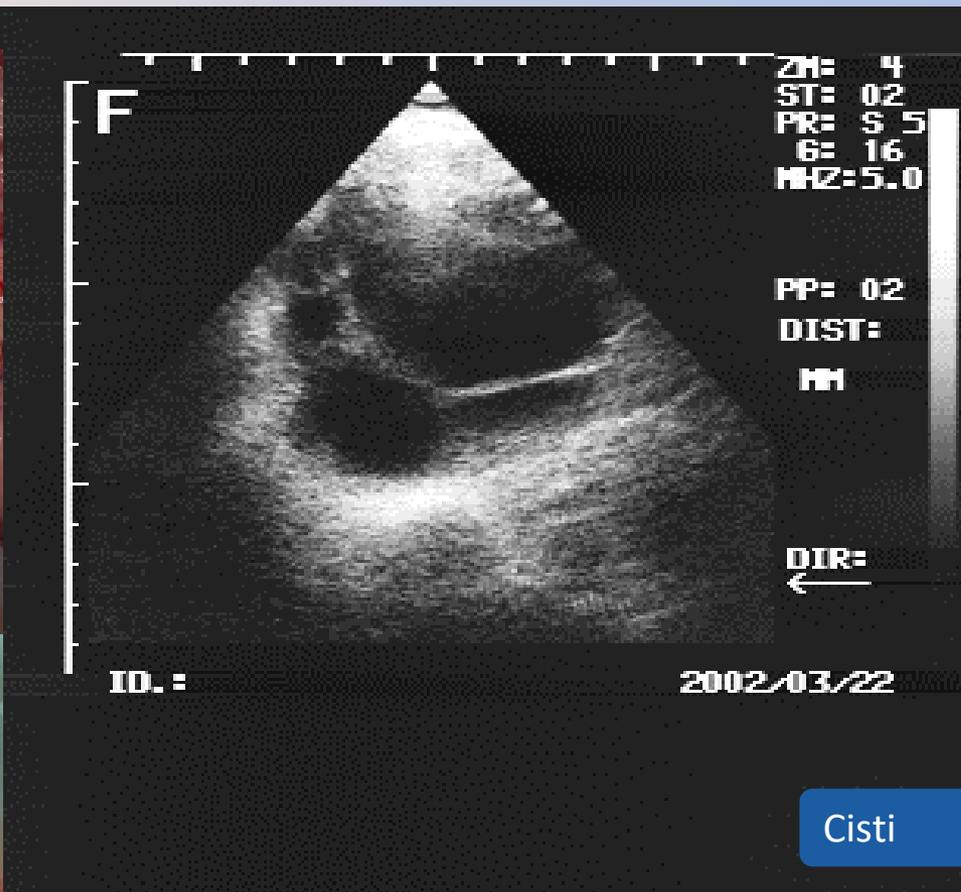

Cisti

Superiore ai 3 cm

Lascia spazio per corpi lutei funzionanti

# PATOLOGIE OVARICHE – Ovaio policistico (cisti di grosse dimensioni)

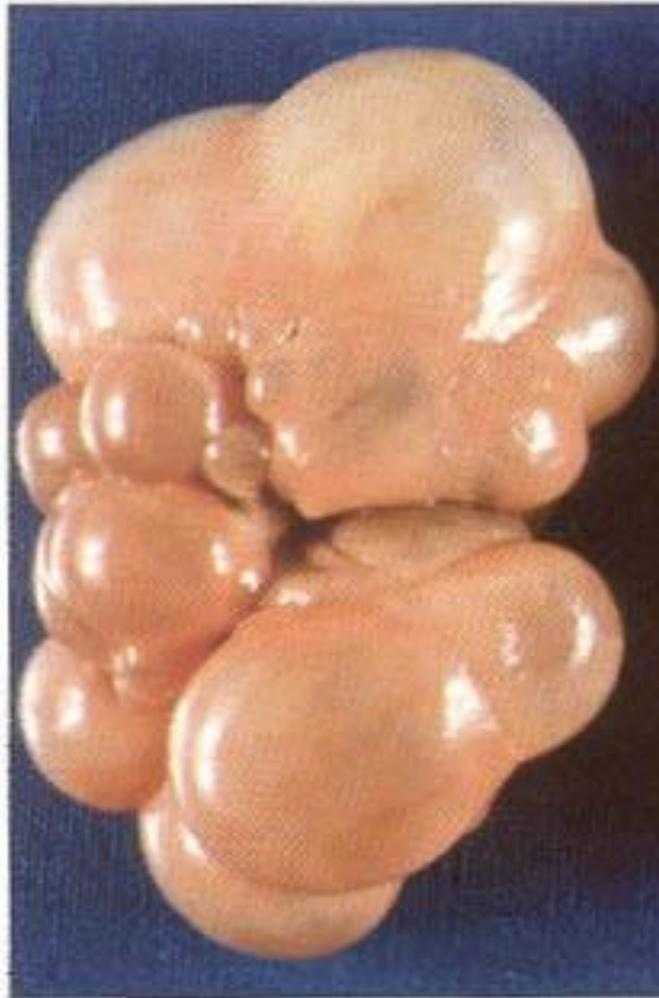

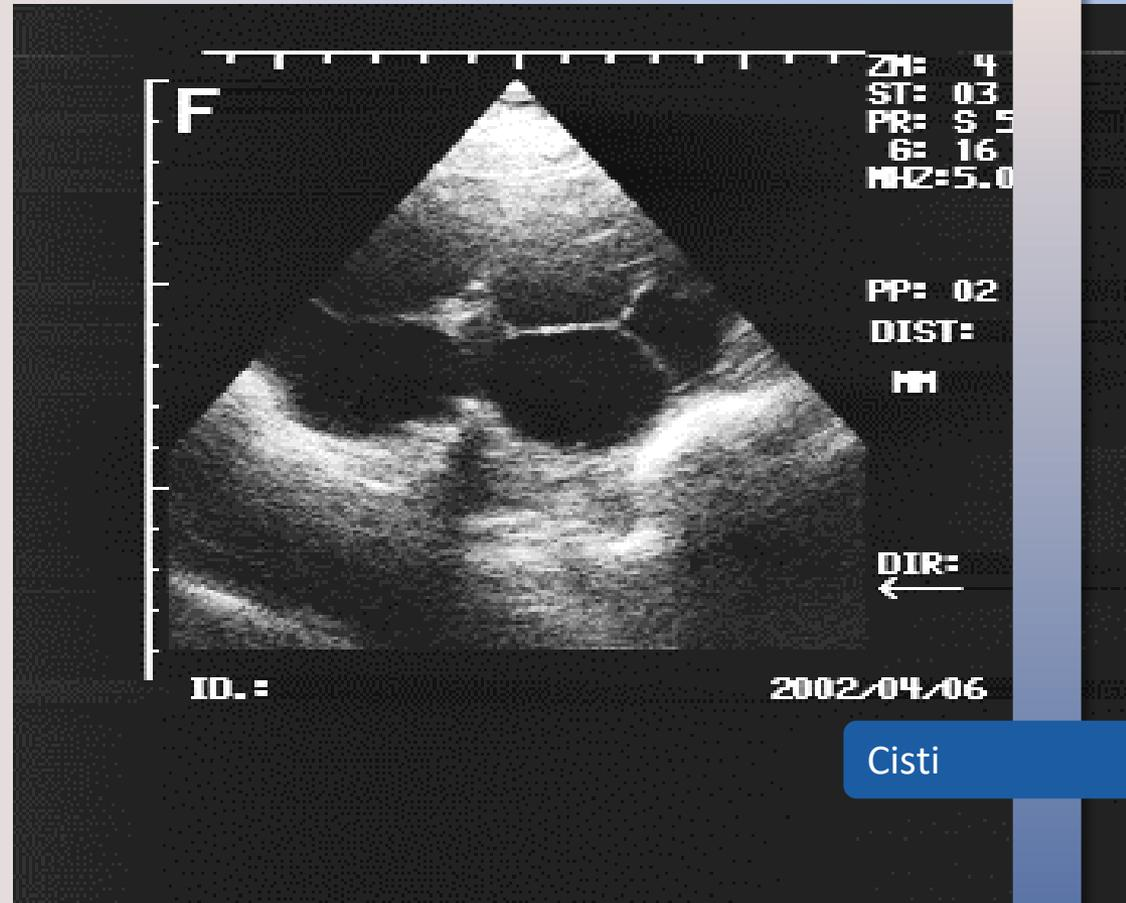

Cisti

Maggiori od uguali a 6 cm



# PATOLOGIE OVARICHE – Ovaio policistico (cisti di piccole dimensioni)



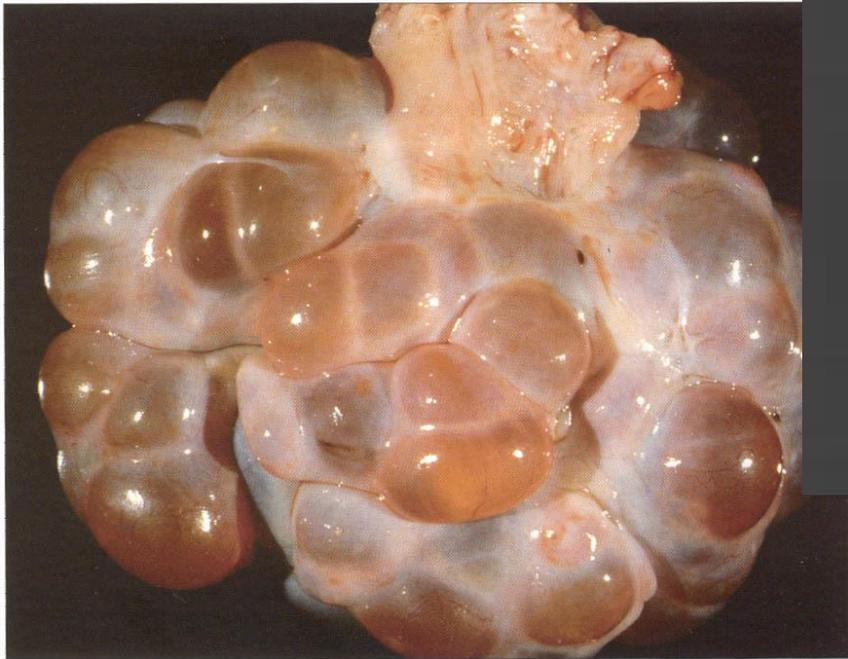

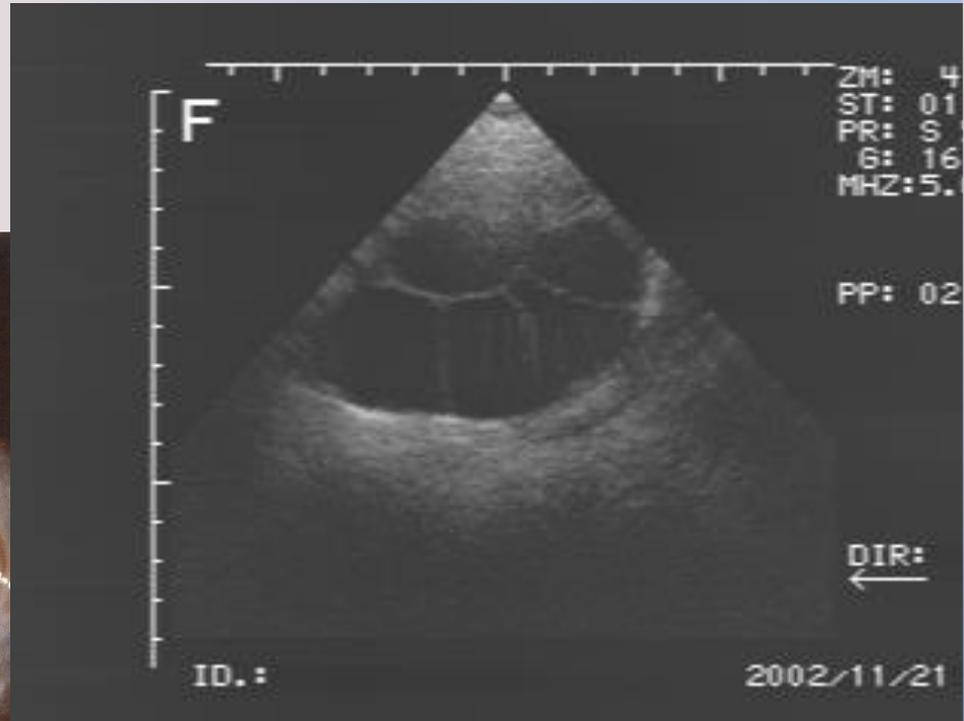

Cisti

Da 5 a 10 mm di diametro

Normalmente il numero delle cisti supera il numero dei follicoli

# PATOLOGIE VESCICALI – Cistite subclinica: «depositi gessosi»



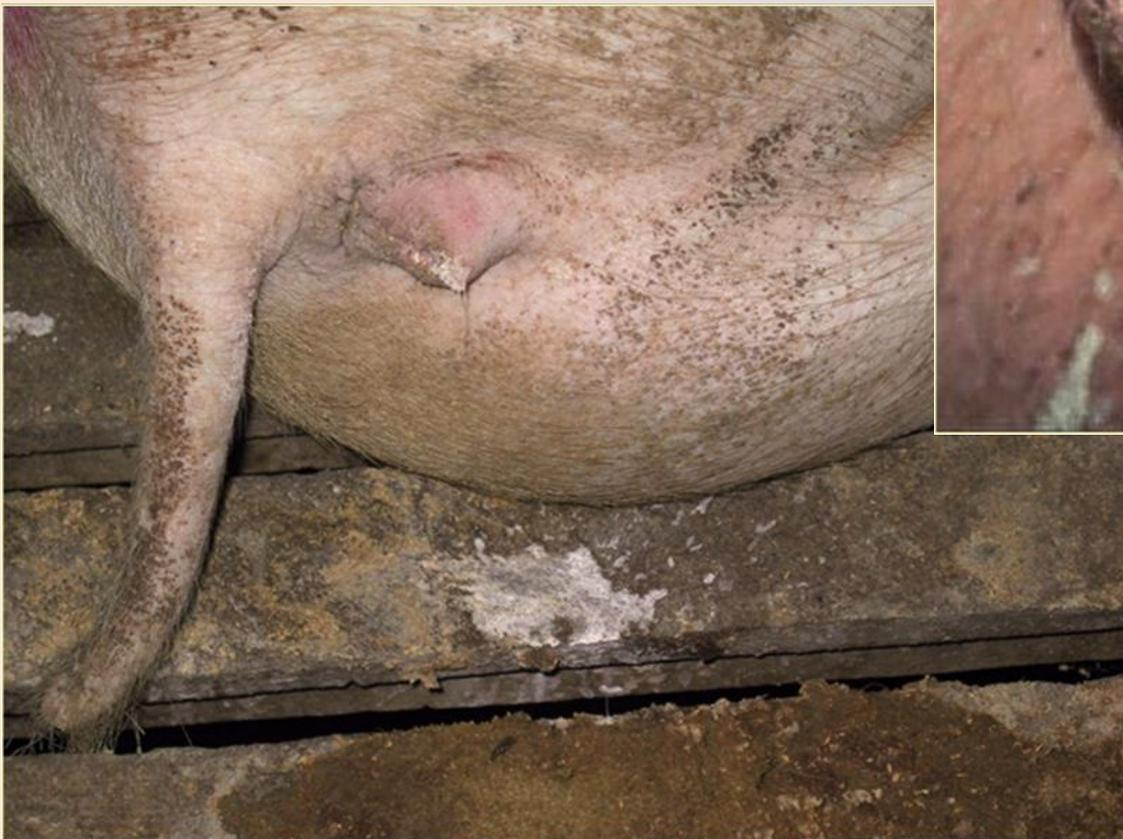

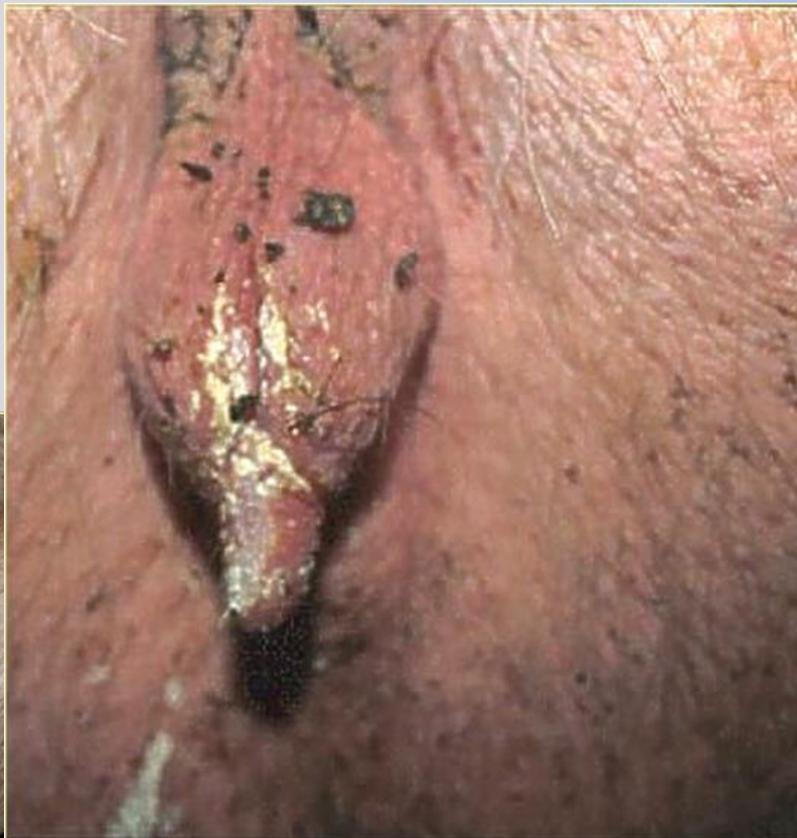

Cistite

# PATOLOGIE VESCICALI – Cistite/pielonefrite



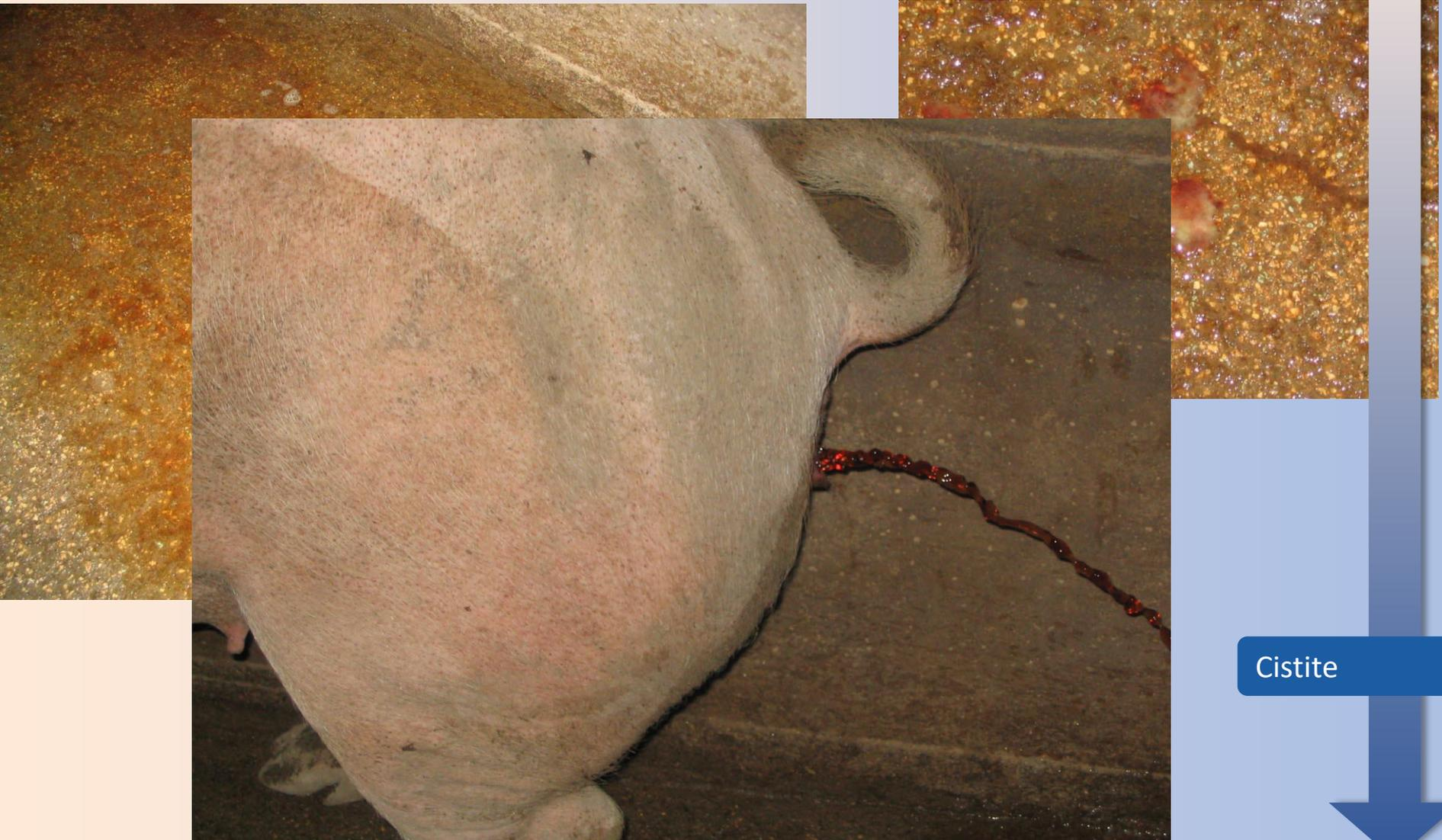

Cistite

# PATOLOGIE VESCICALI – Cistite/pielonefrite



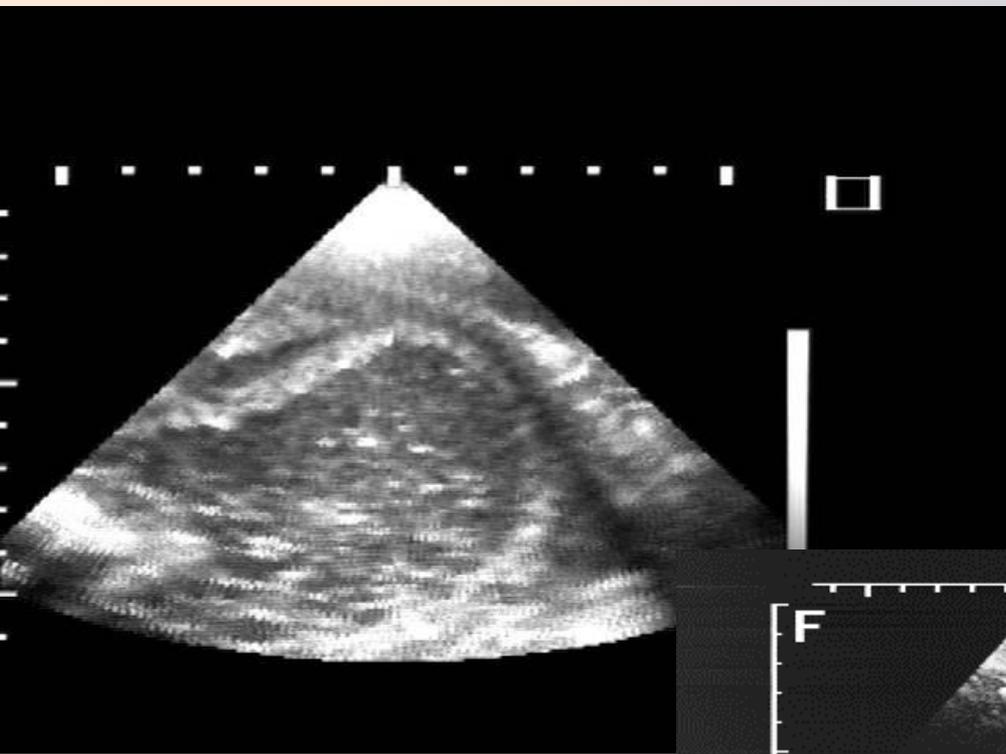

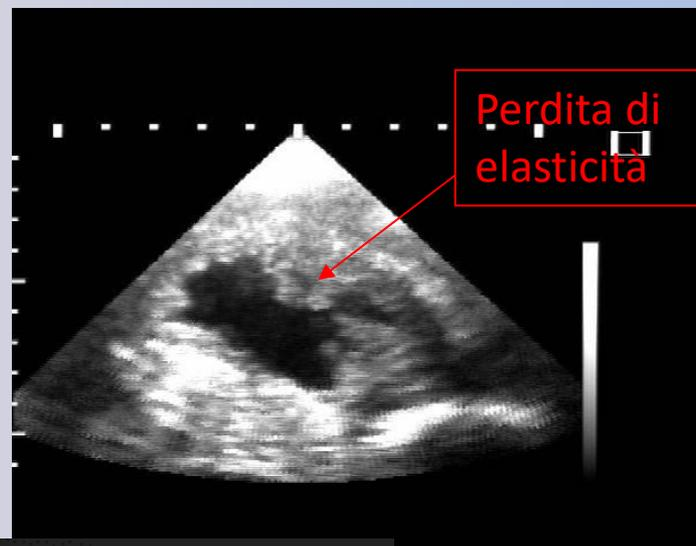

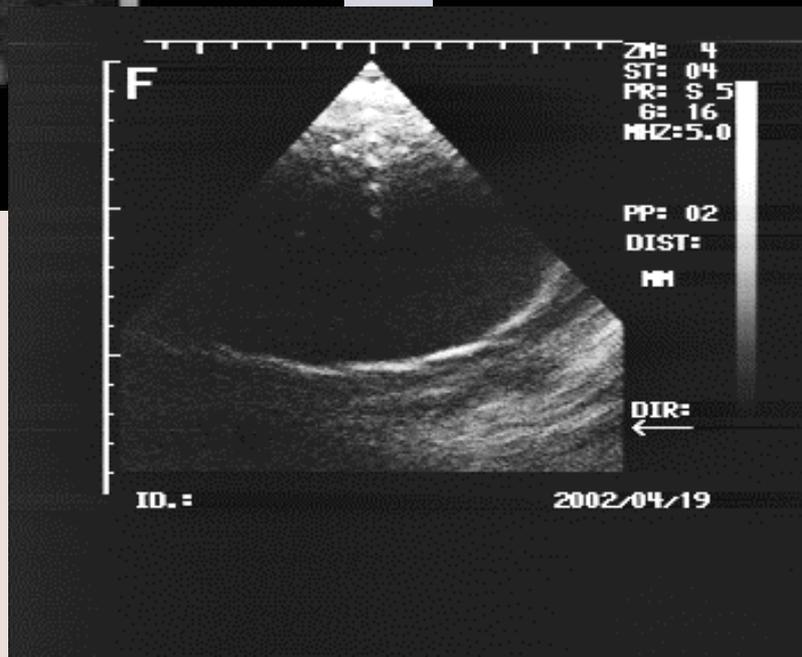

Cistite



# PATOLOGIE VESCICALI – Cistite/pielonefrite



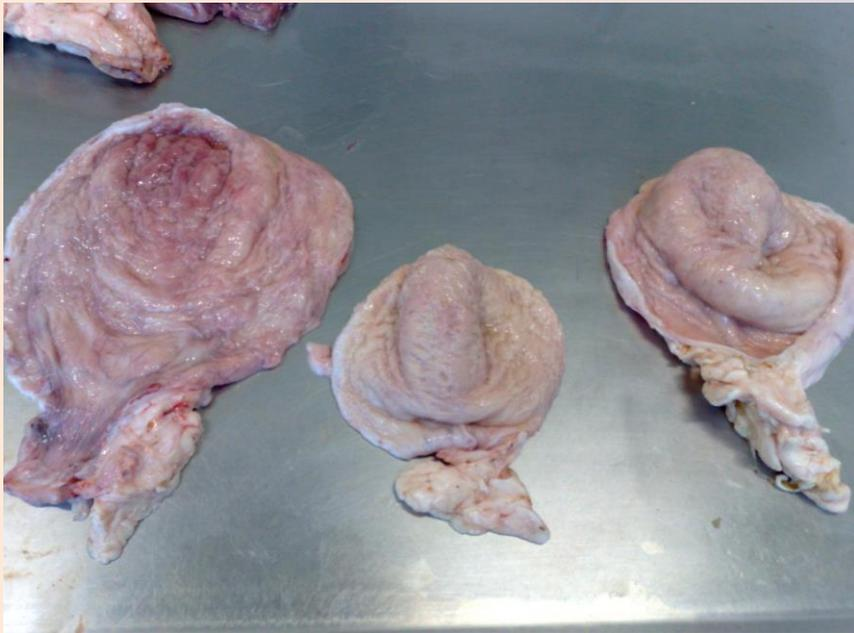

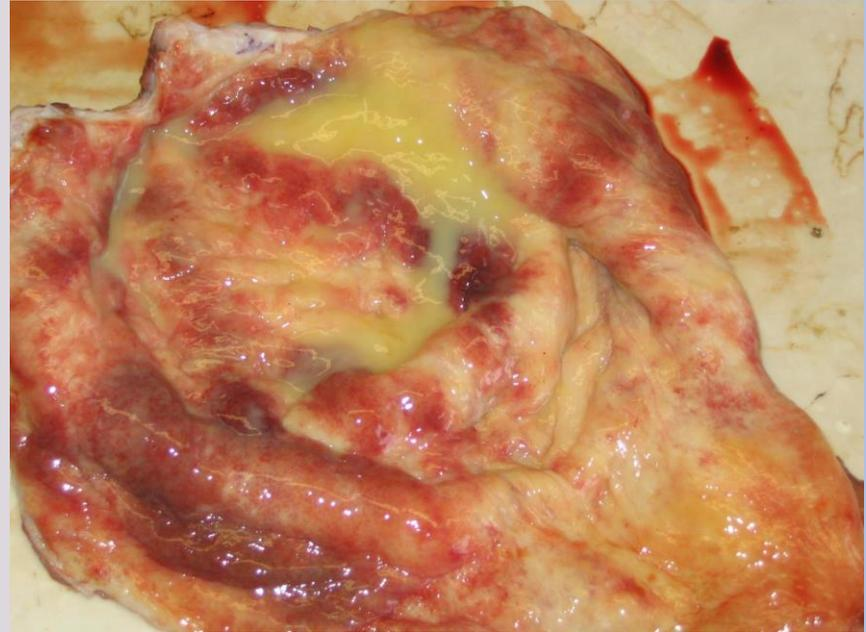

Cistite



# In conclusione, un aspetto fondamentale...

L'esame ecografico è «operatore-dipendente», perché necessita di particolari manualità d'indagine, spirito di osservazione, oltre a una formazione specifica sulla lettura delle immagini e sulla loro interpretazione clinica

Un sentito ringraziamento al dott. Gherpelli Mario per il contributo fondamentale dato alla realizzazione della presente.

# Grazie per l'attenzione!



www.**SUL**vet.it



**UNIVERSITÀ**  
**DI TORINO**



Round 2024/2025